

Casos clínicos de cirurgias de enxerto gengival Tratamentos unitários a múltiplos dentes.

Caso 1: Retração gengival região do elemento ântero-inferior
Queixa principal: sangramento e inflamação na região



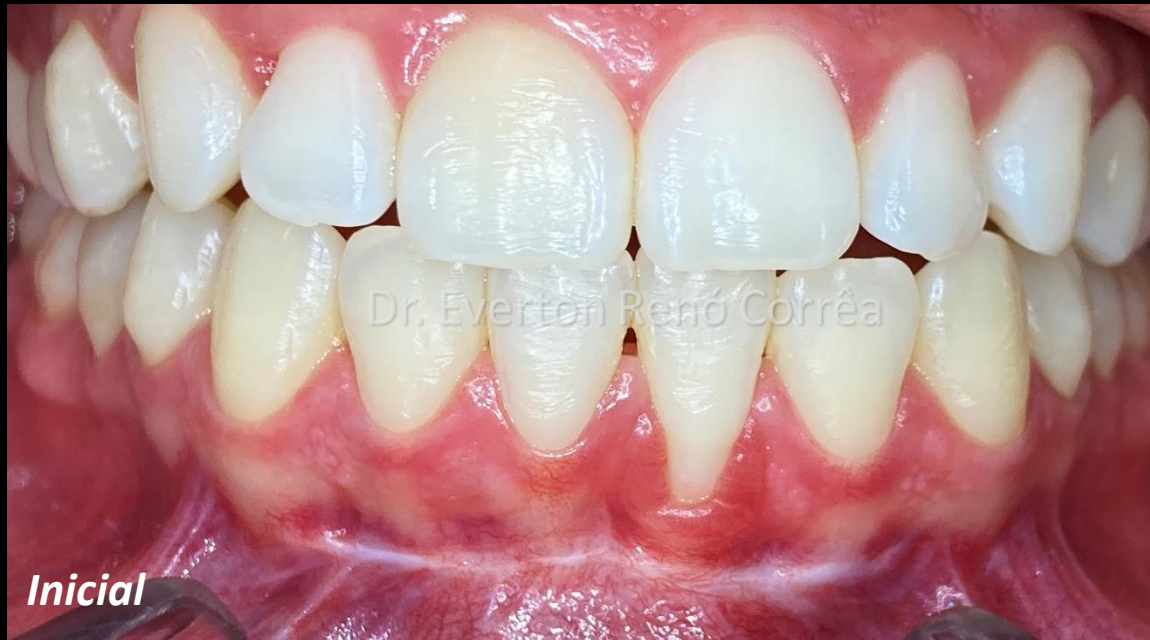

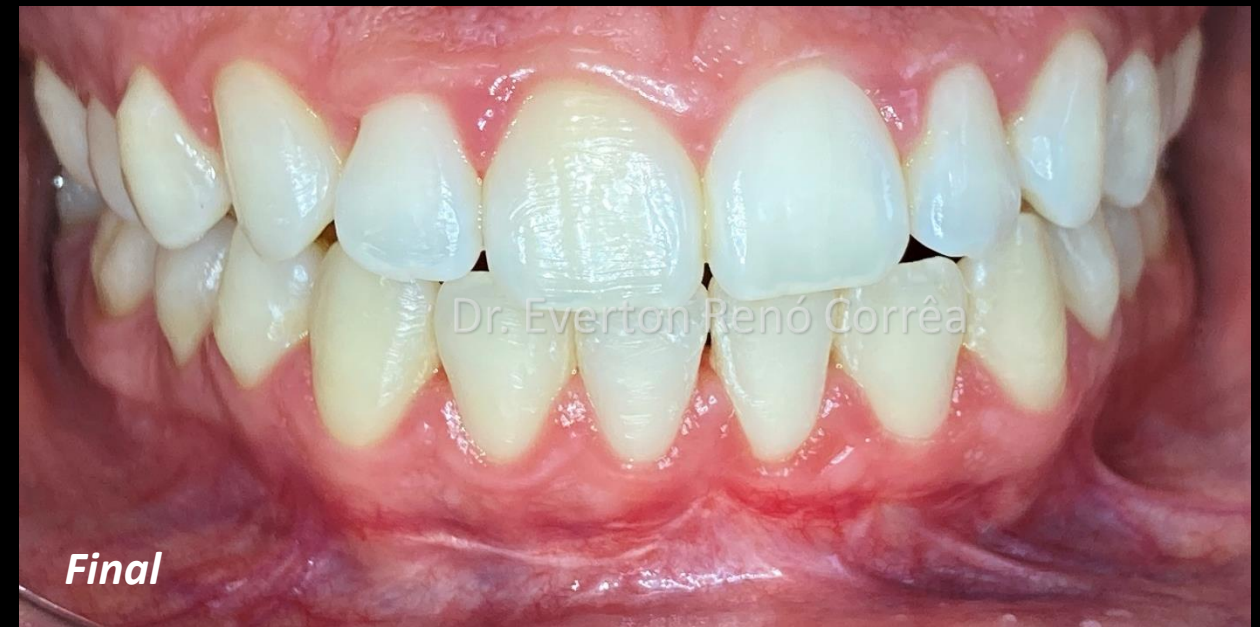

Tratamento: remoção freio labial inferior e enxerto gengival

Caso 2: Retração gengival região inferior
Queixa principal : dor ao escovar e sensibilidade



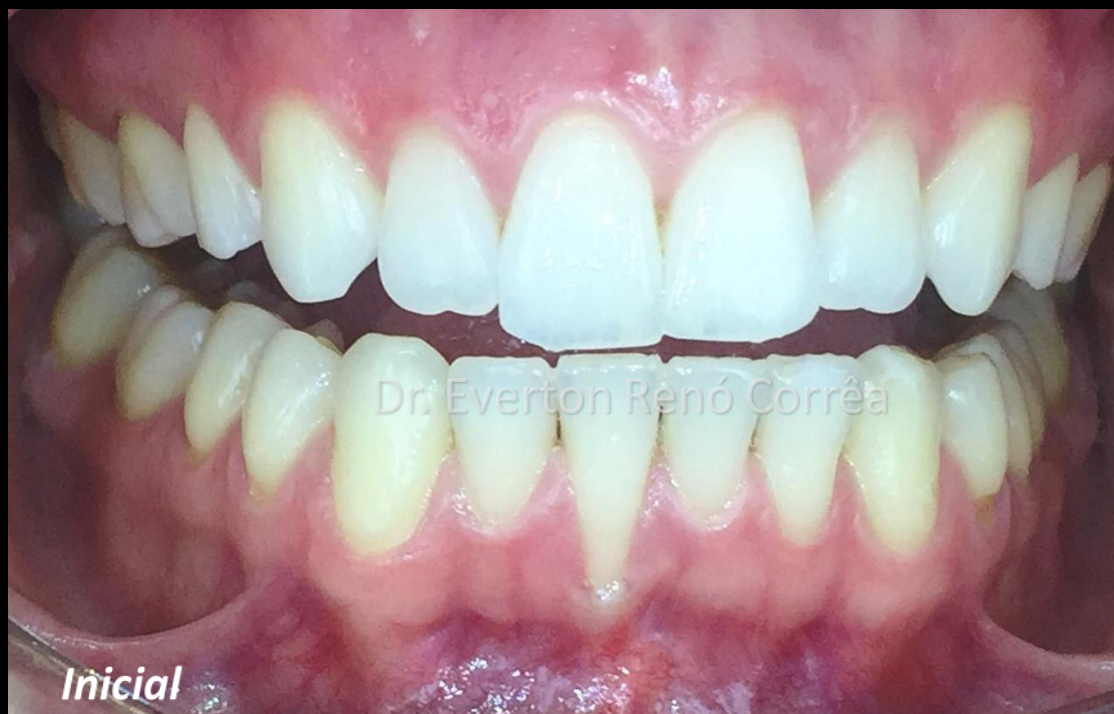

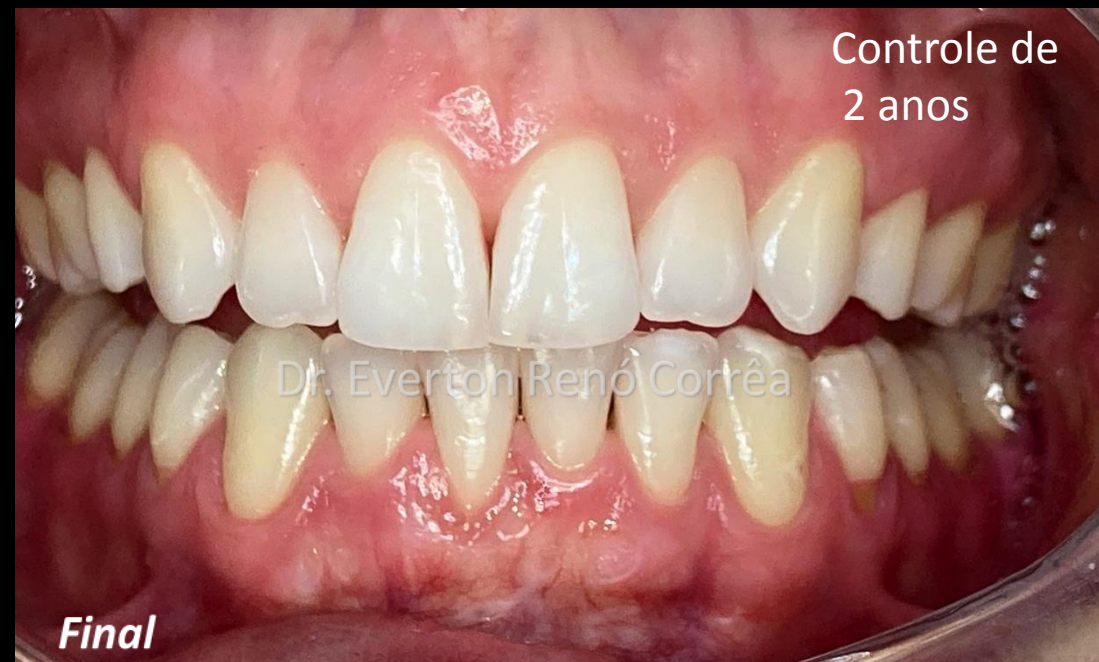

Tratamento de enxerto gengival
região do elemento 41

Caso 3:

Retração gengival região anterior
Queixa principal : sangramento e sensibilidade



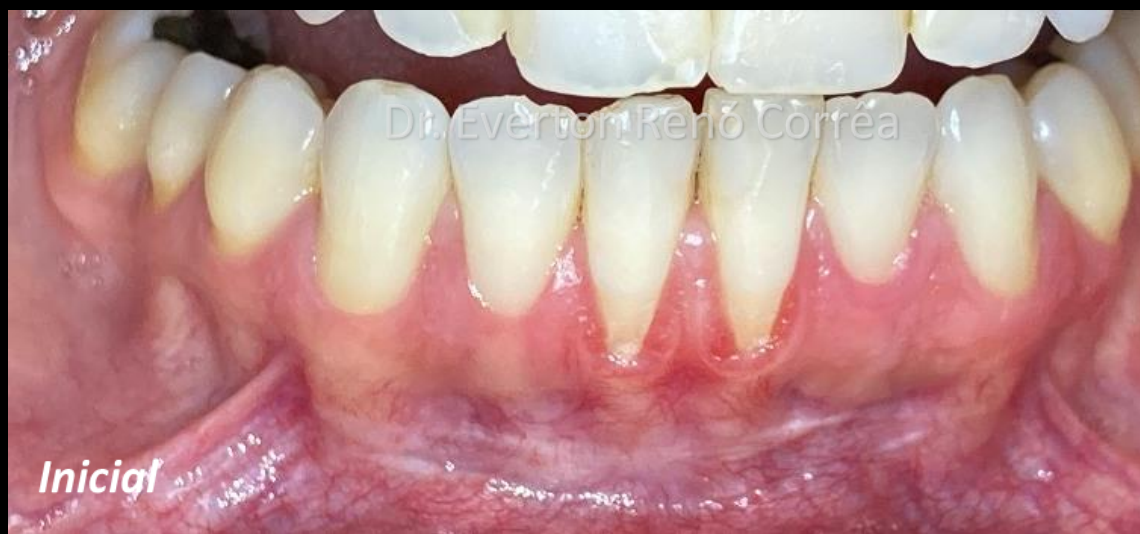

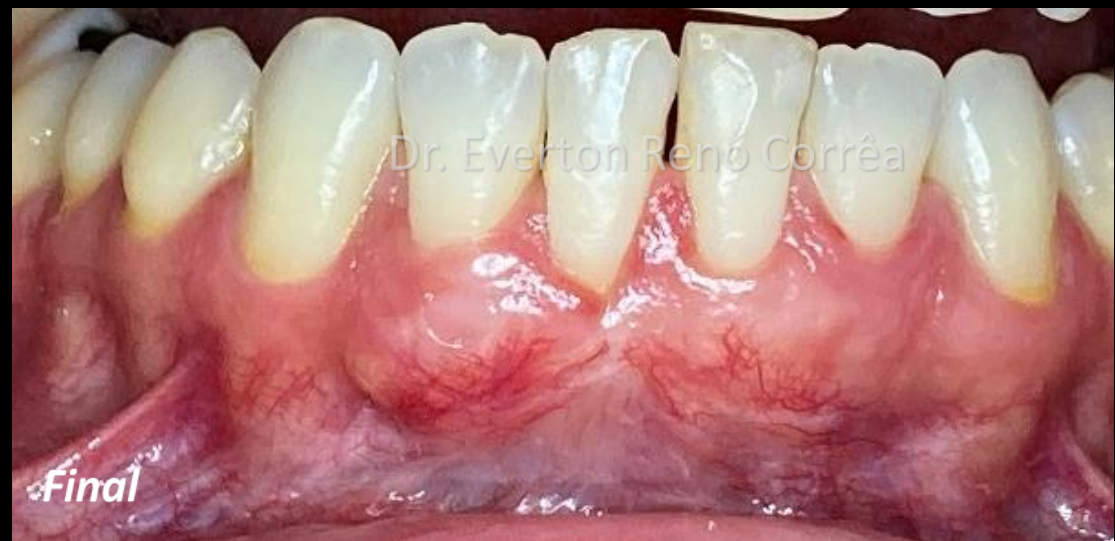

Tratamento de enxerto gengival para
melhorar a qualidade da gengiva

Caso 4: Retração gengival após ortodontia
Queixa principal : estética



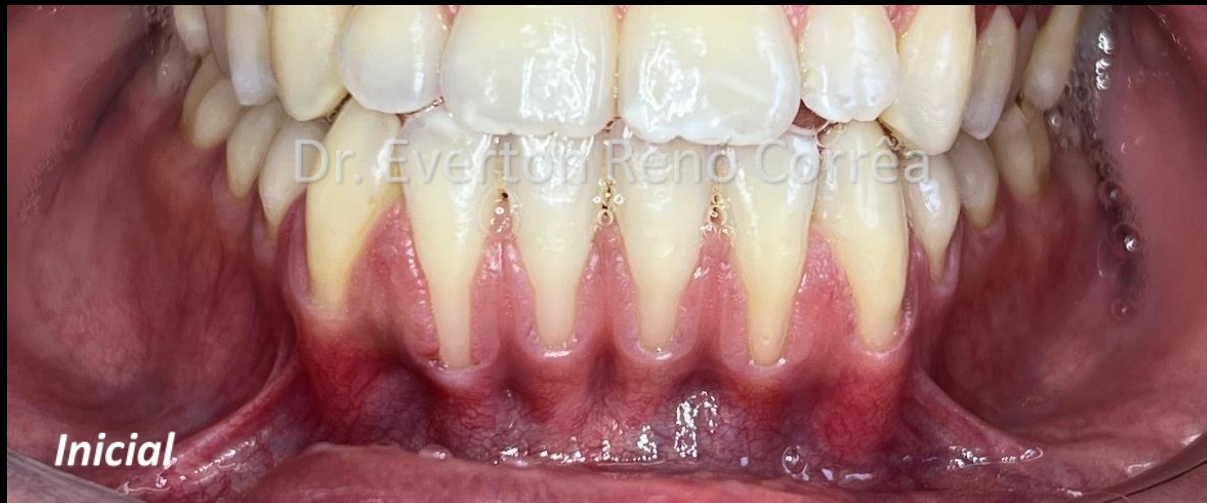

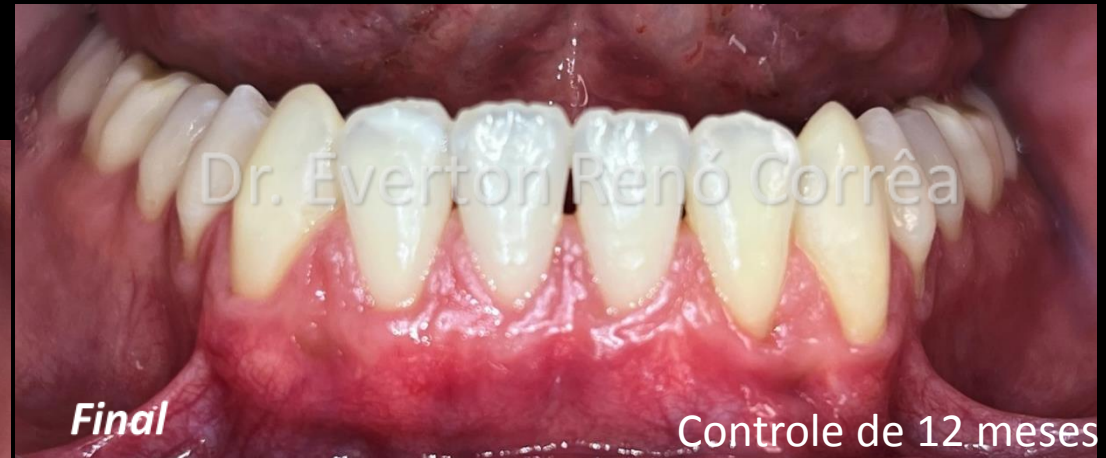

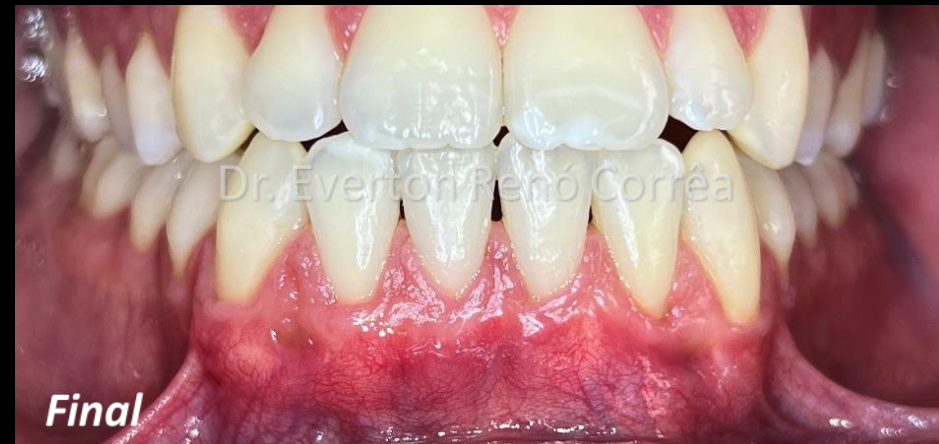

Tratamento de enxerto gengival região inferior

Caso 5: Retração gengival região inferior
Queixa principal: sensibilidade e inflamação



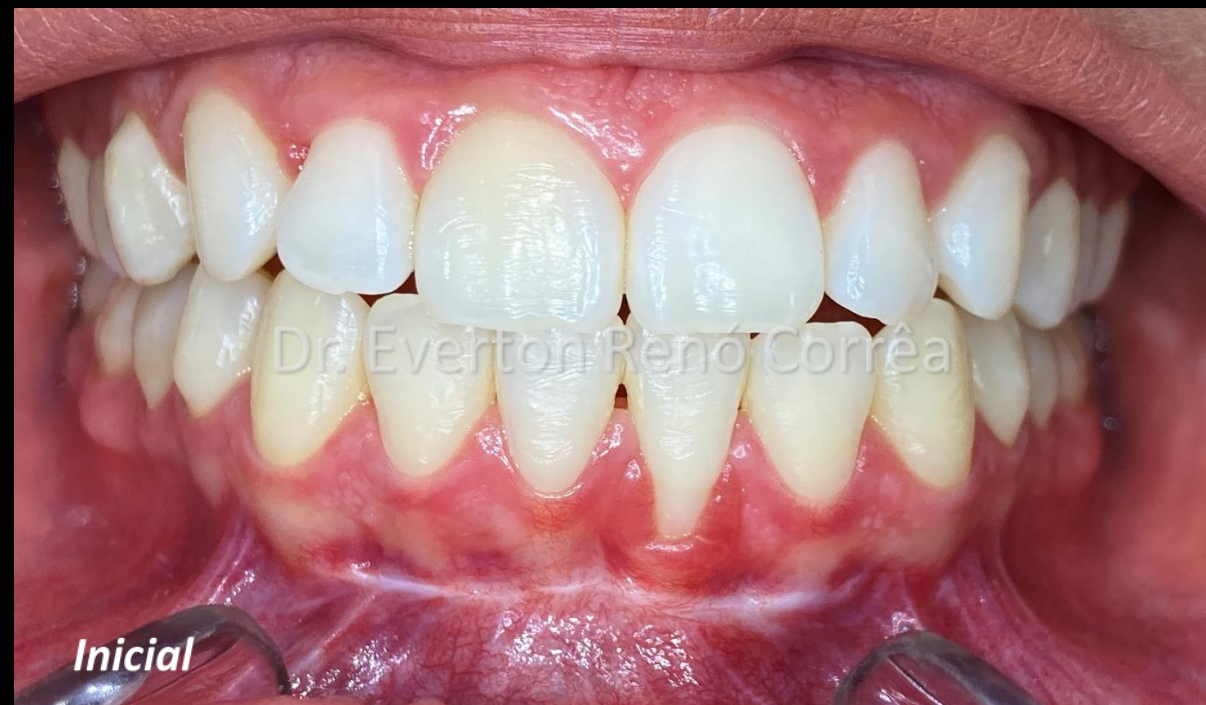

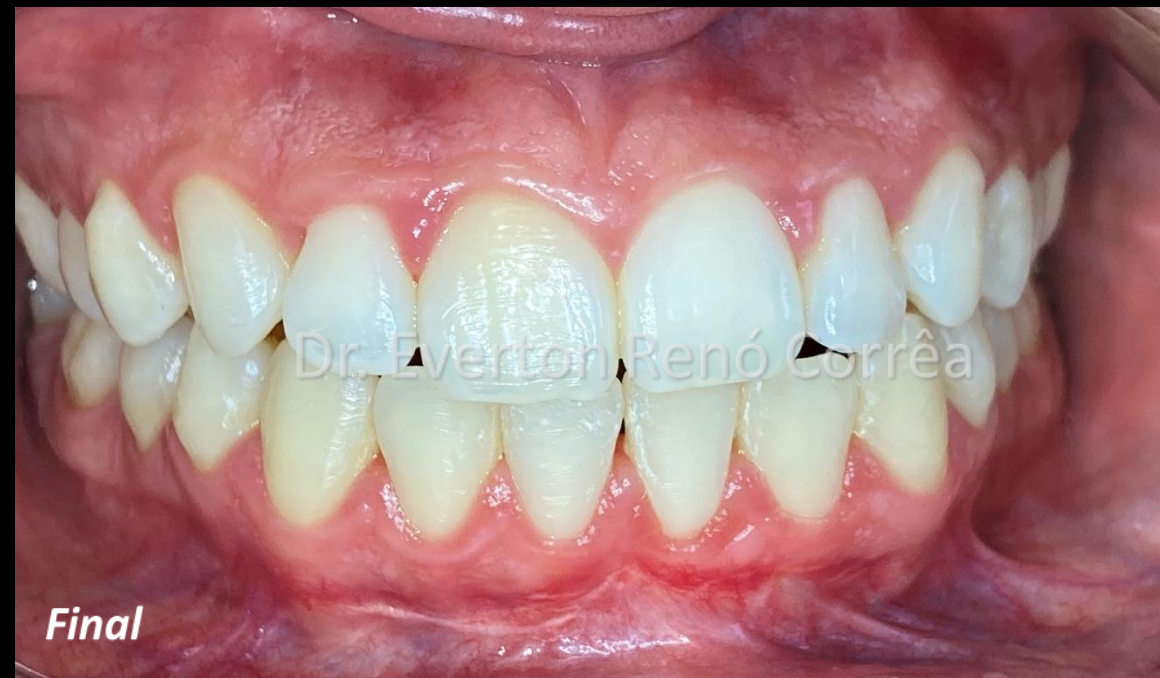

**Tratamento : enxerto gengival
Controle de 6 meses**

Caso 6: Retração gengival região ântero-inferior
Queixa principal : sensibilidade, dor e inflamação



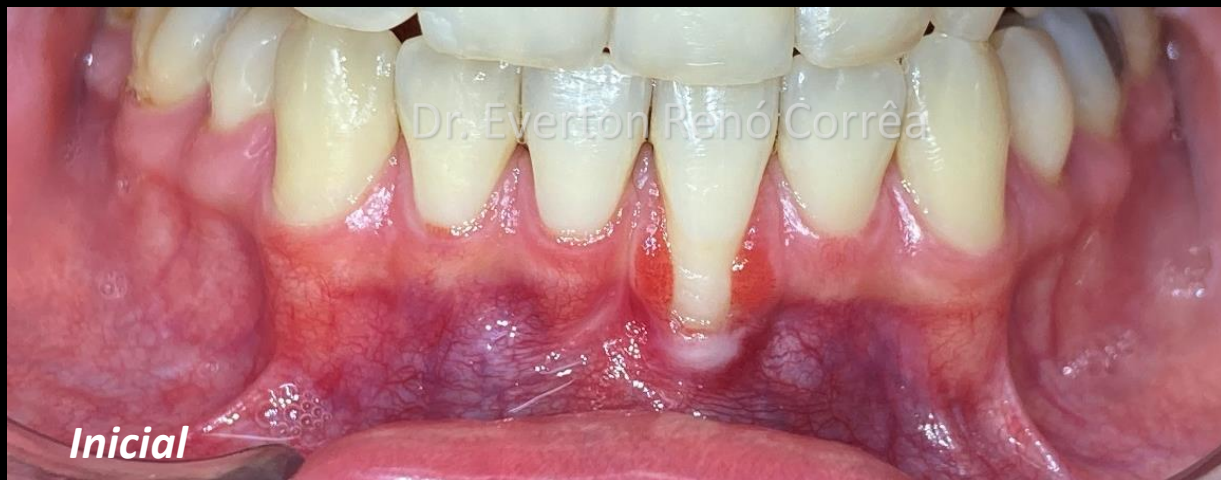

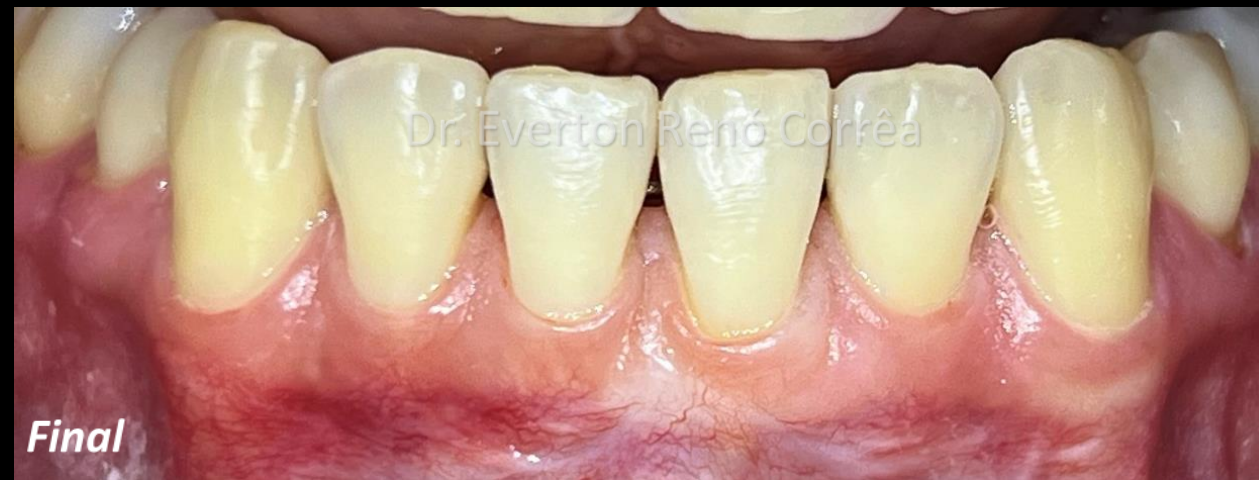

Tratamento: Enxerto
gengival
Controle de 24 meses

Queixa principal: dor

Caso 7: Retração e Bolsa periodontal resultante do tracionamento do freio na região



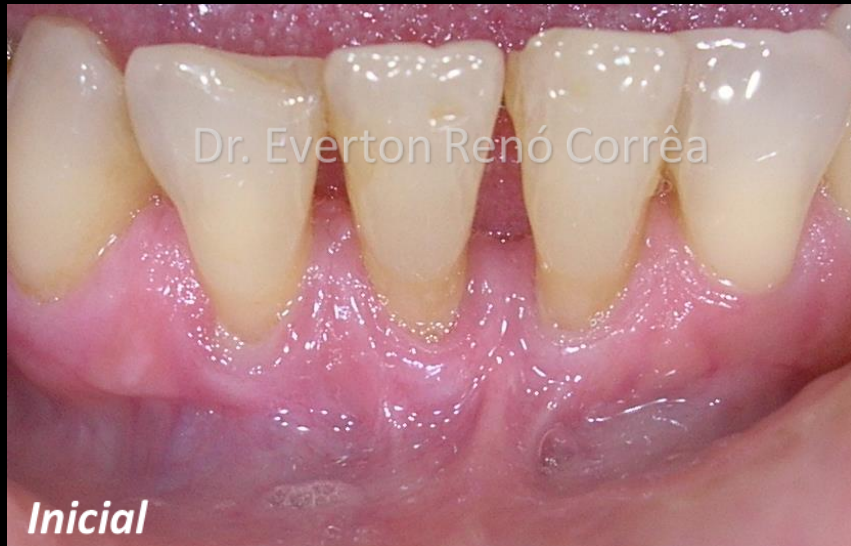

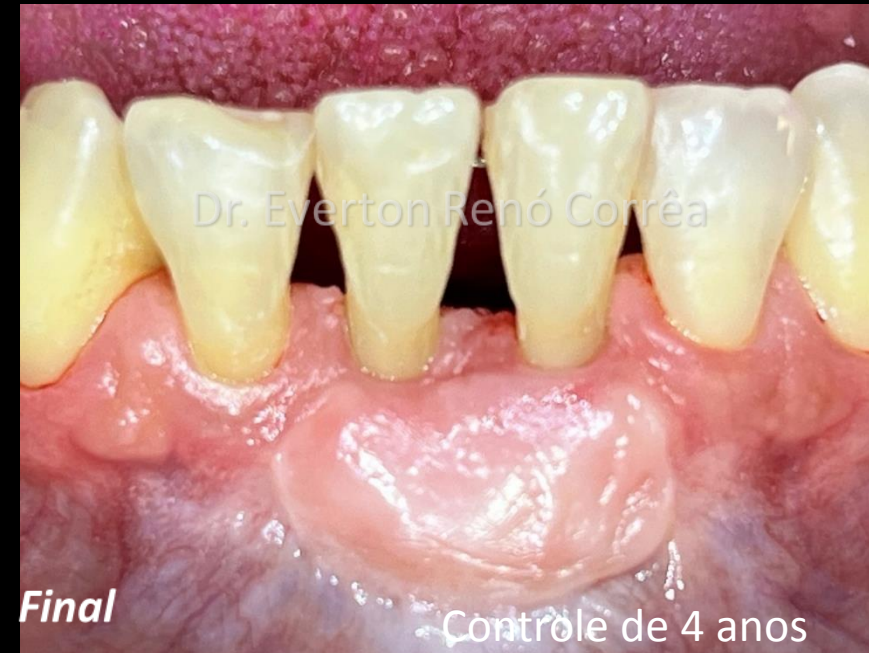

Tratamento: enxerto gengival

Caso 8: Retração gengival região inferior e presença de pus e dor
Queixa principal: sensibilidade e mobilidade



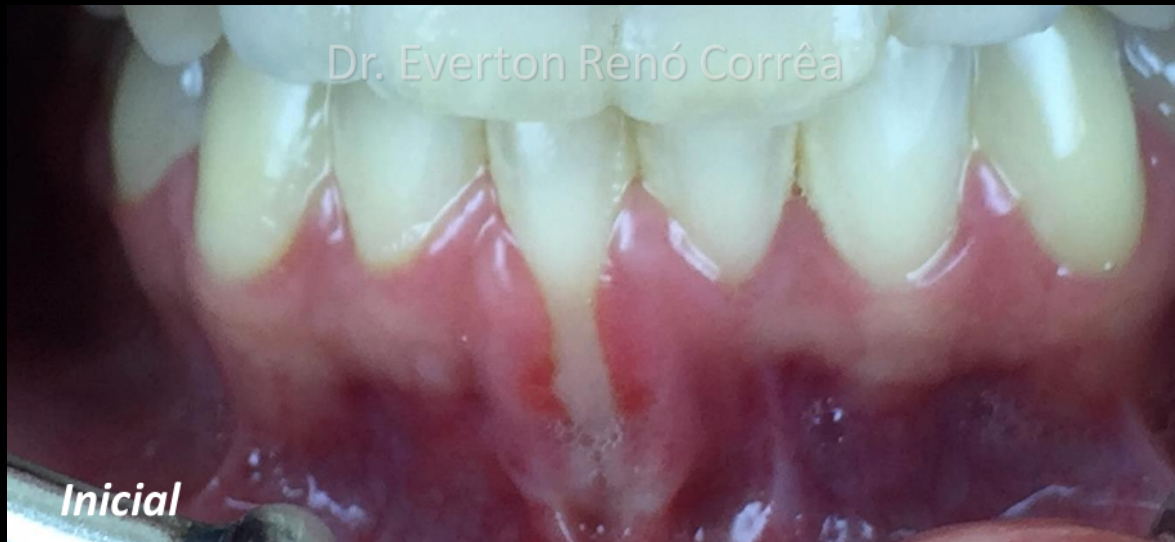

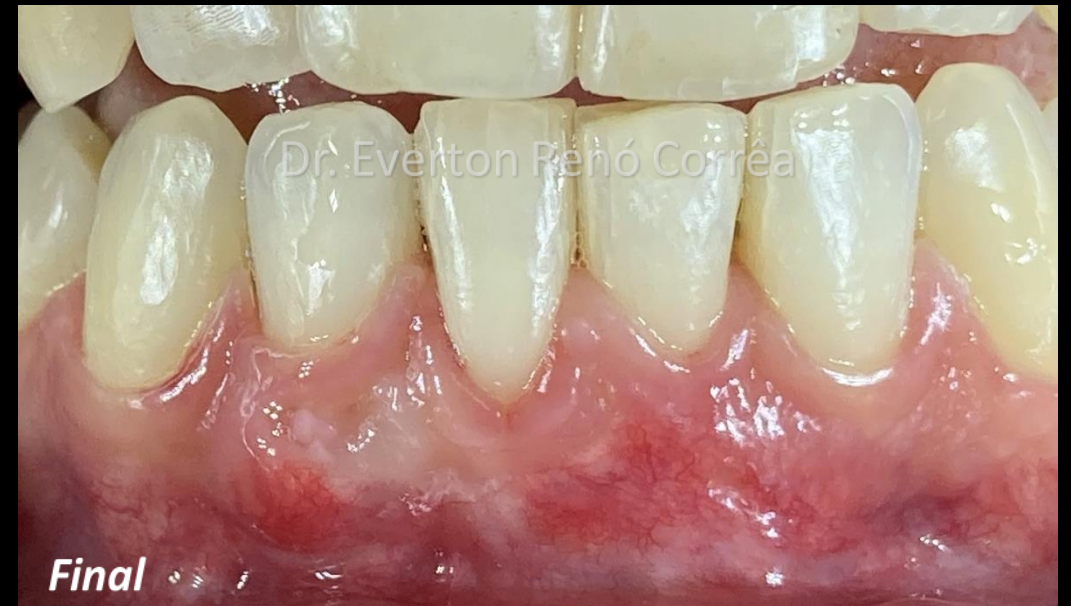

Controle de 2 anos

Tratamento com enxerto gengival

Caso 9:

Retração região anterior

Queixa principal: sensibilidade e mobilidade



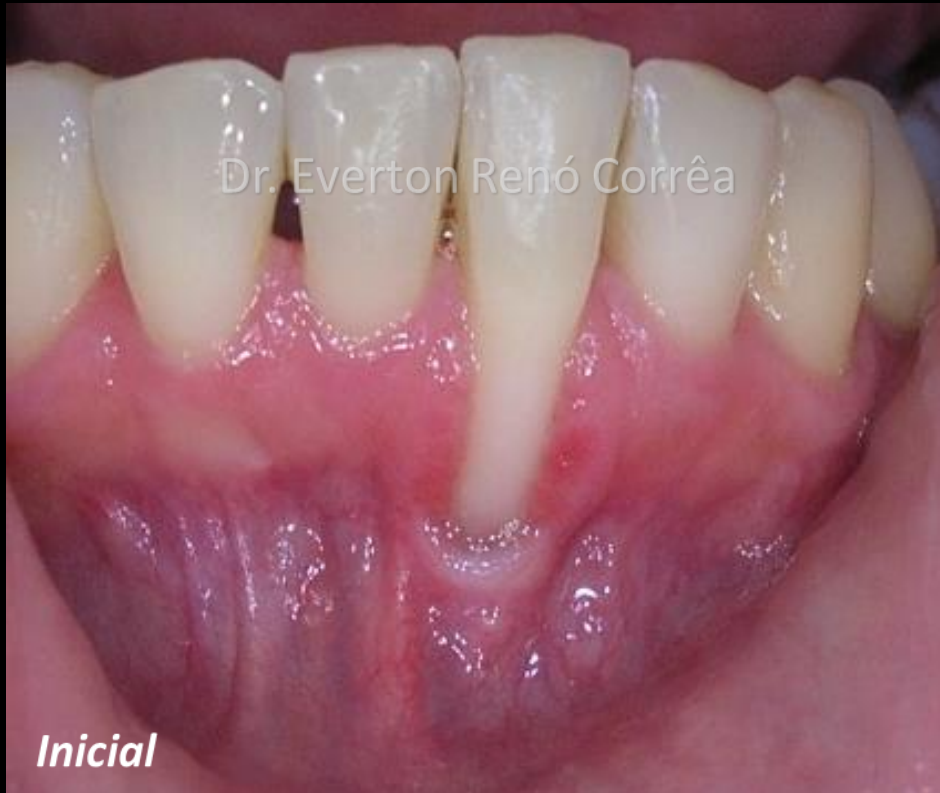

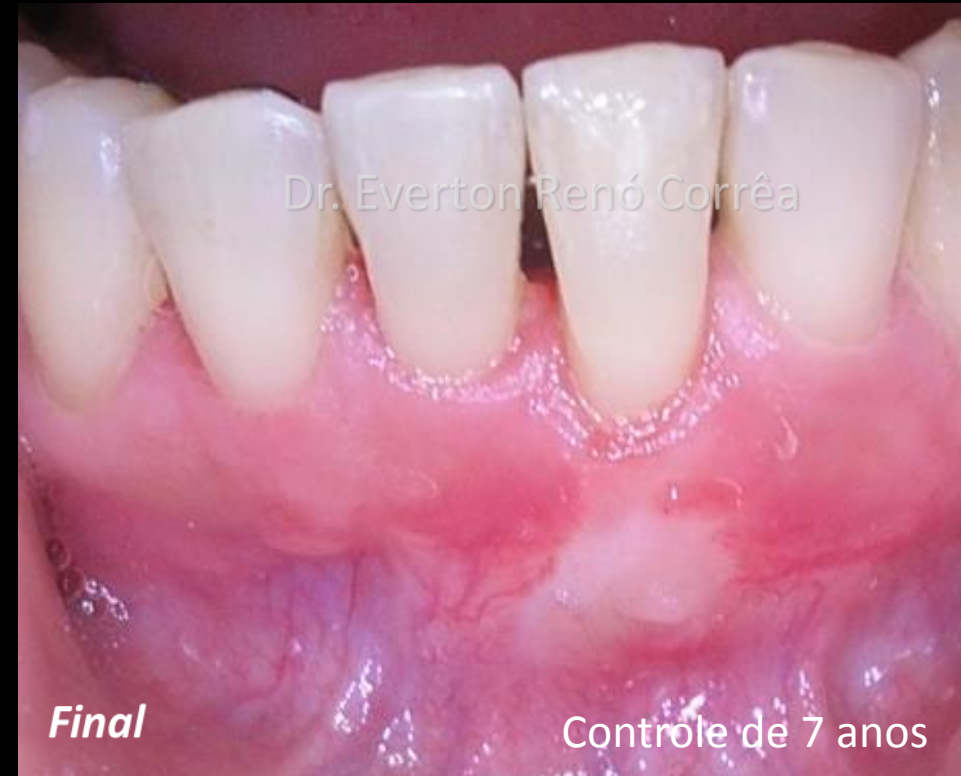

Tratamento: enxerto gengival

Retração gengival região inferior

Caso 10: Queixa principal: sensibilidade, sangramento e dor na região



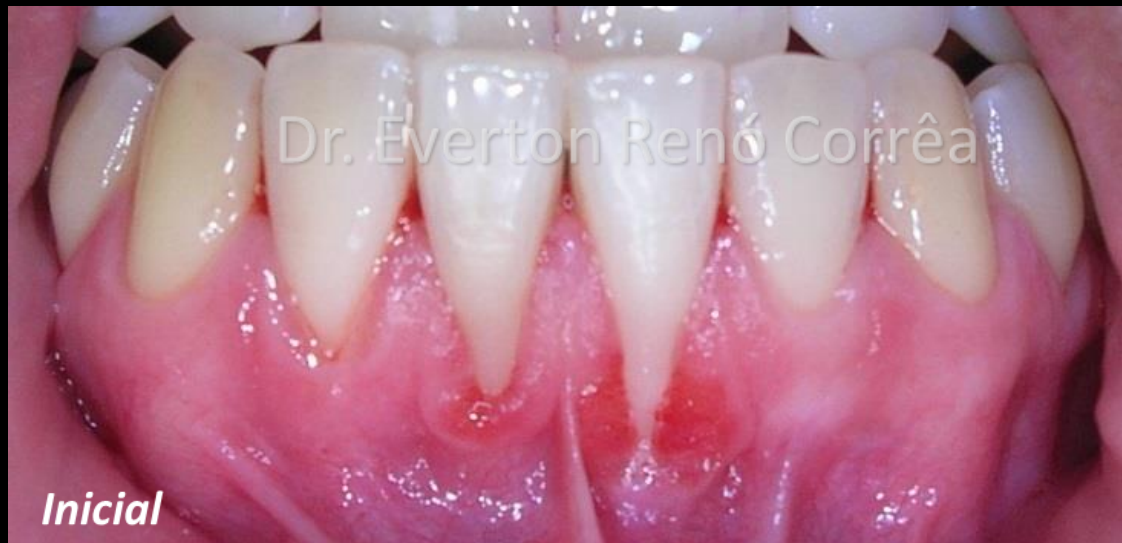

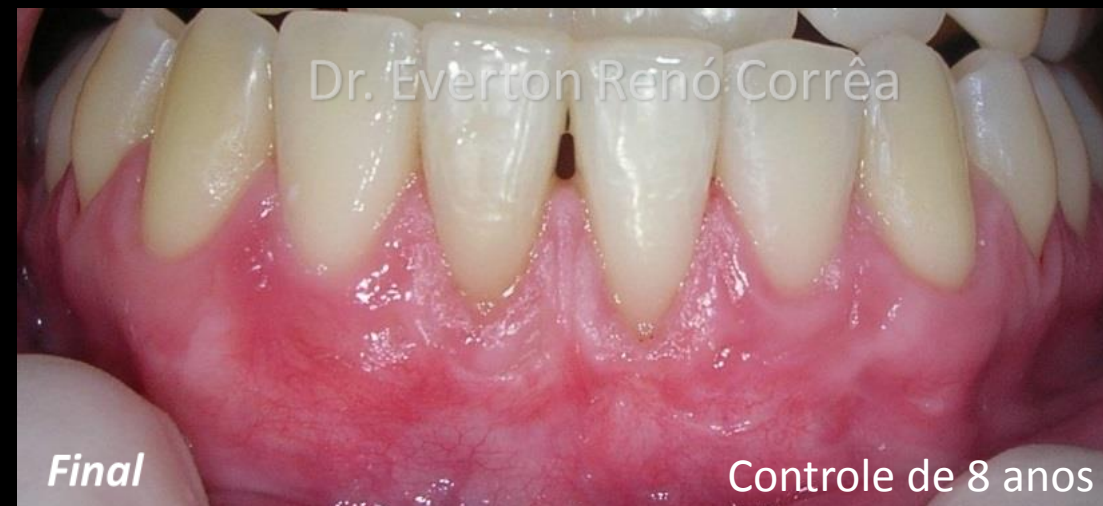

Tratamento: enxerto gengival melhorando qualidade da gengiva e acabando com a sensibilidade

Retração gengival região inferior ageravado pela presença do freio labial

Caso 11: Queixa principal: dor na região entre os incisivos e dificuldade de Higienização



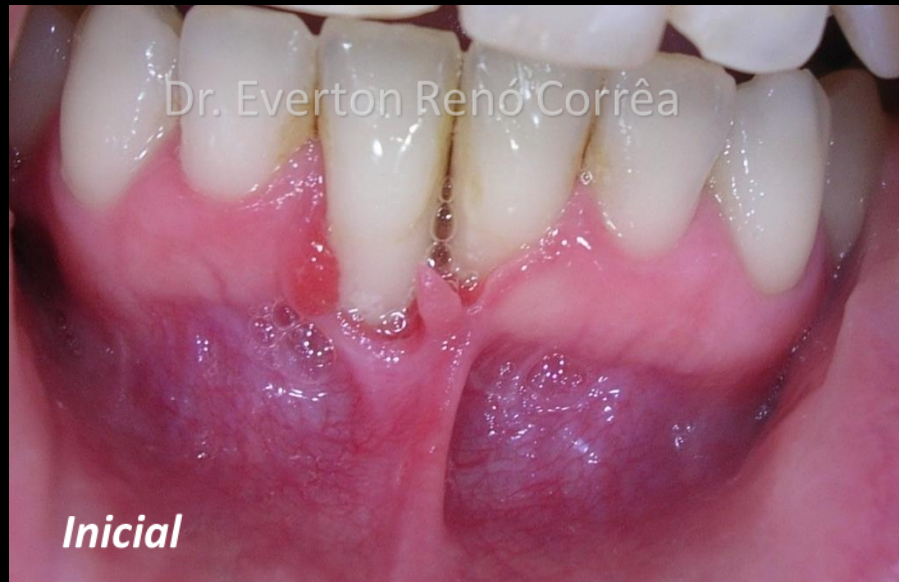

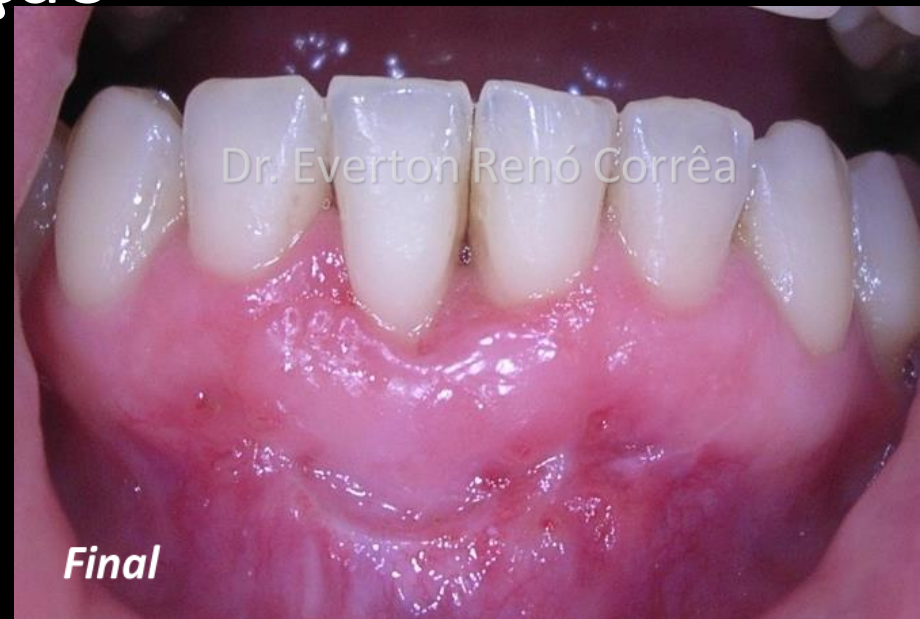

Controle de 2 anos após cirurgia do enxerto gengival, devolvendo saúde periodontal e sem risco para perder o dente

Caso 12: Retração Gengival em dente ântero-inferior
Queixa principal: dor, sangramento ao escovar e mobilidade



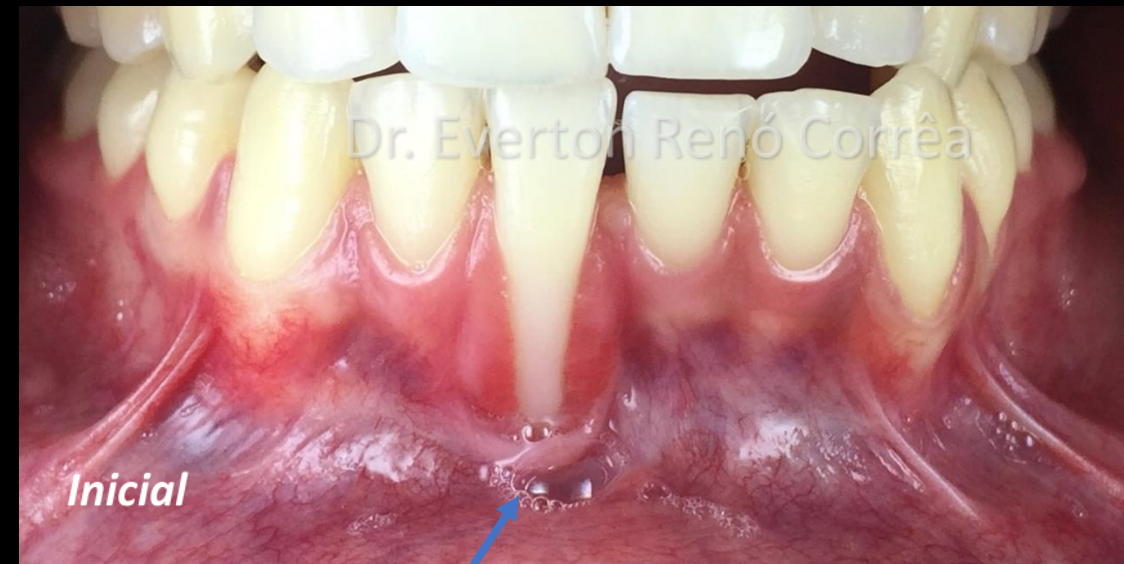

Bolsa periodontal até o ápice do dente 41



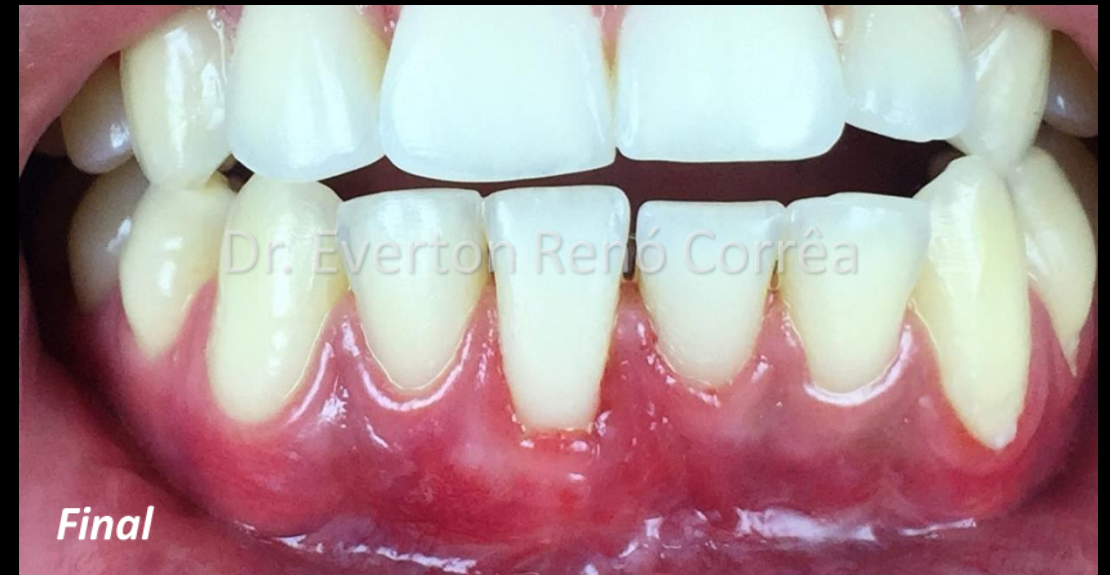

Tratamento com enxerto gengival – controle de 1 ano

Retração gengival região anterior

Caso13: Queixa principal : inflamação gengival e sensibilidade



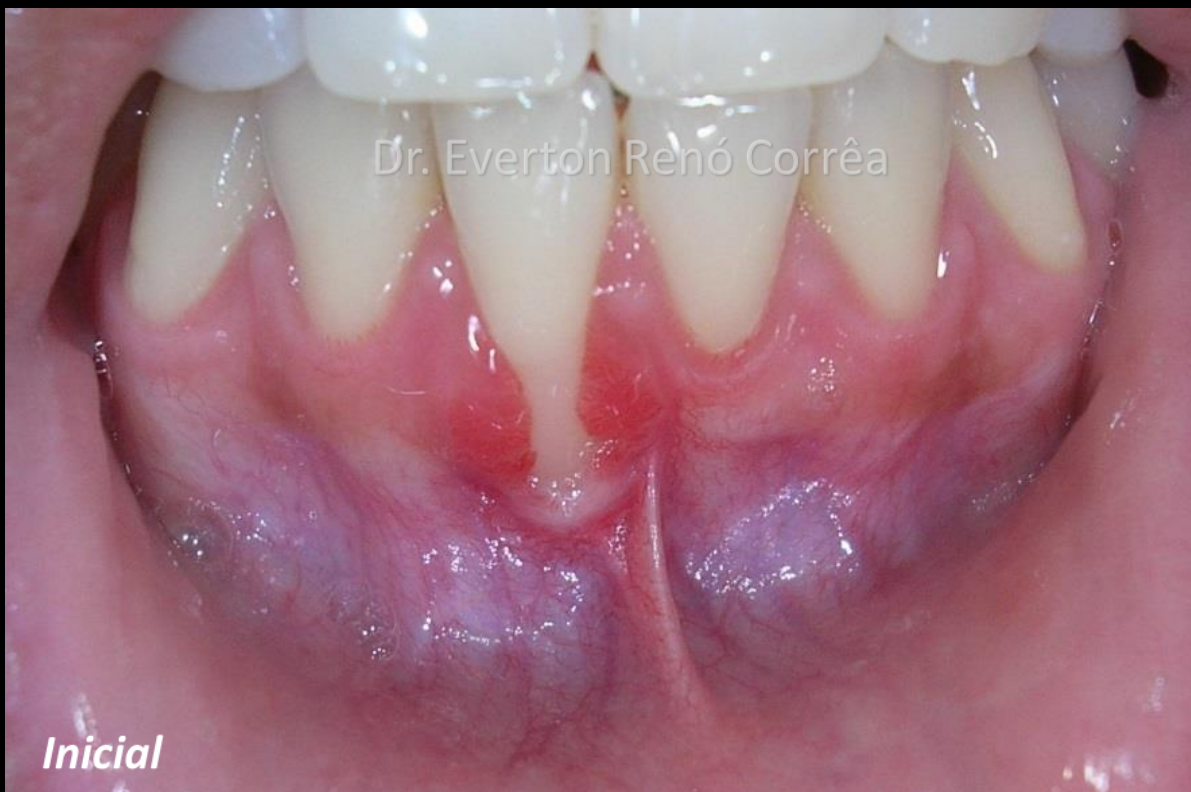

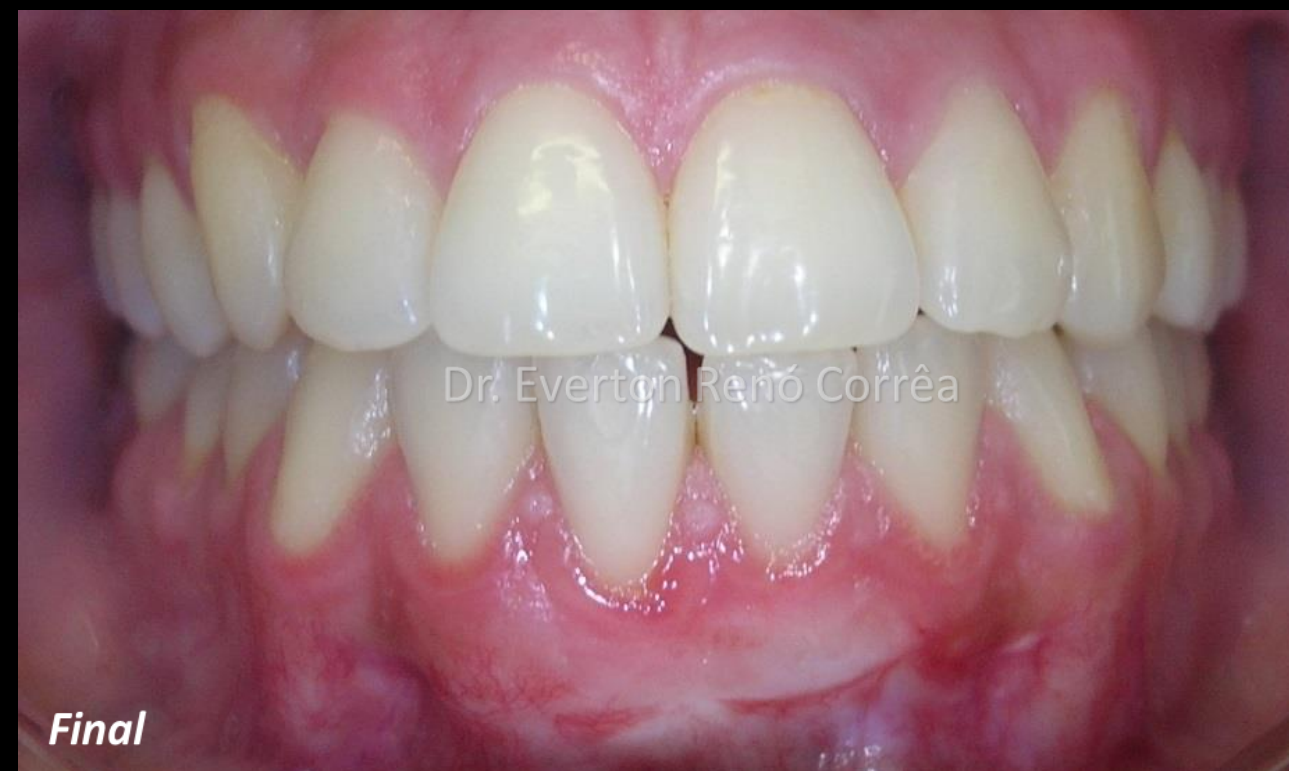

Tratamento de enxerto gengival

Caso14: Retrações região anterior inferior
Queixa principal: sensibilidade



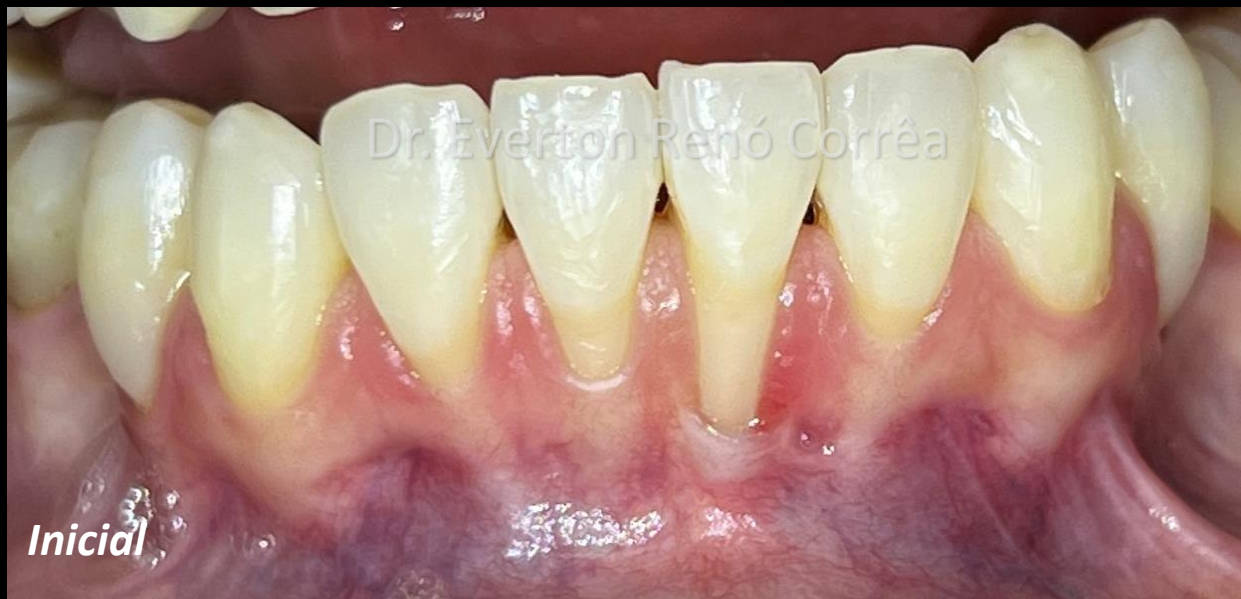

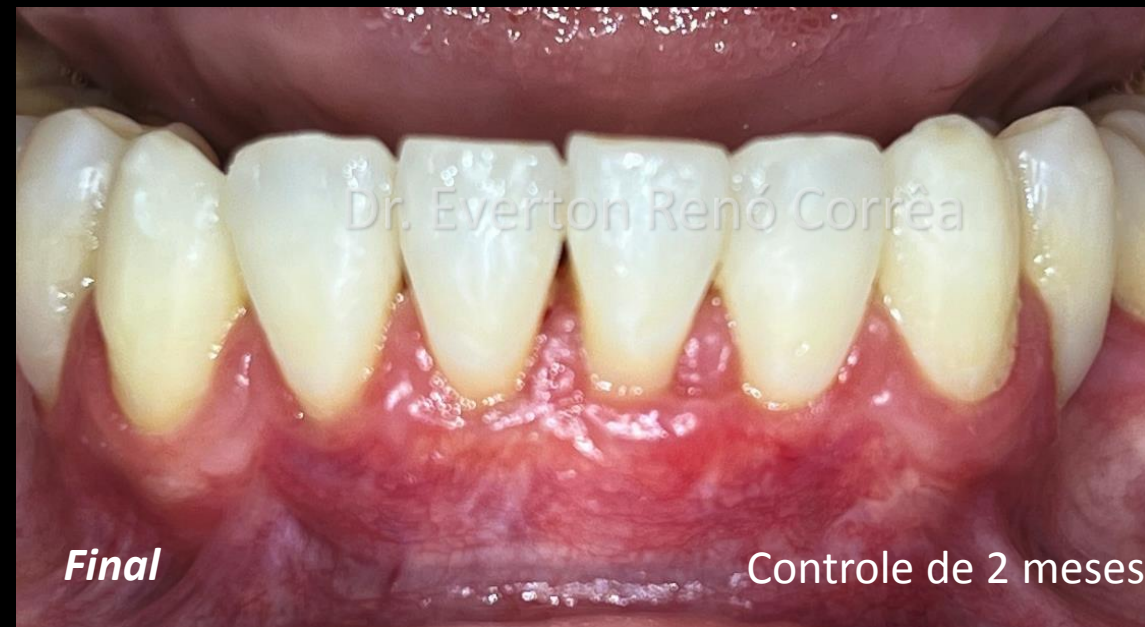

Cirurgia de enxerto gengival para melhorar a qualidade do tecido gengival e devolver a gengiva na posição ideal

Caso15:

Retração gengival região inferior
Queixa principal – sensibilidade
Tratamento com enxerto gengival



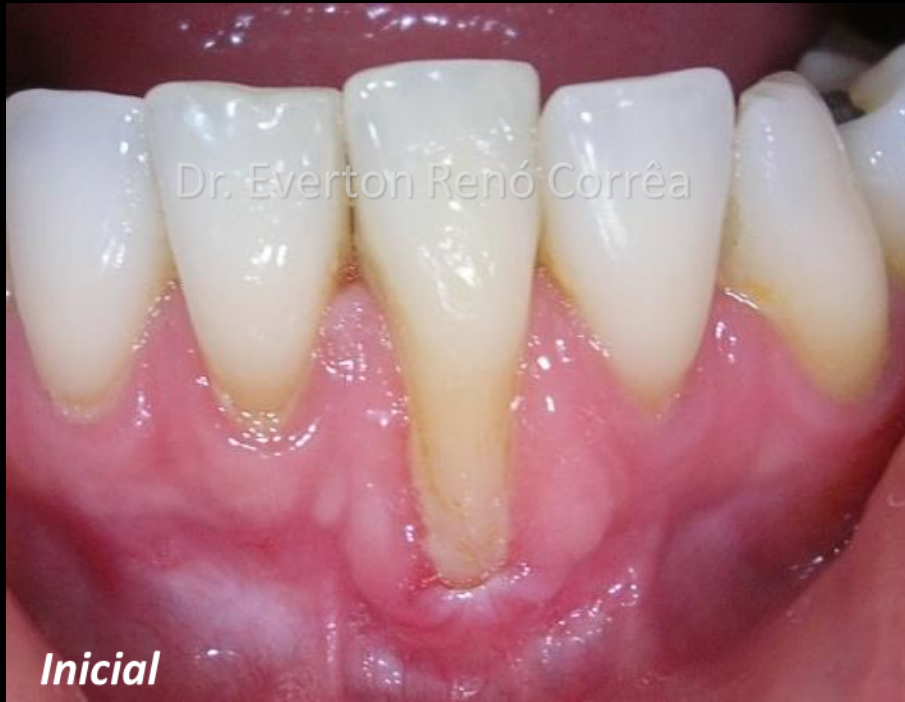

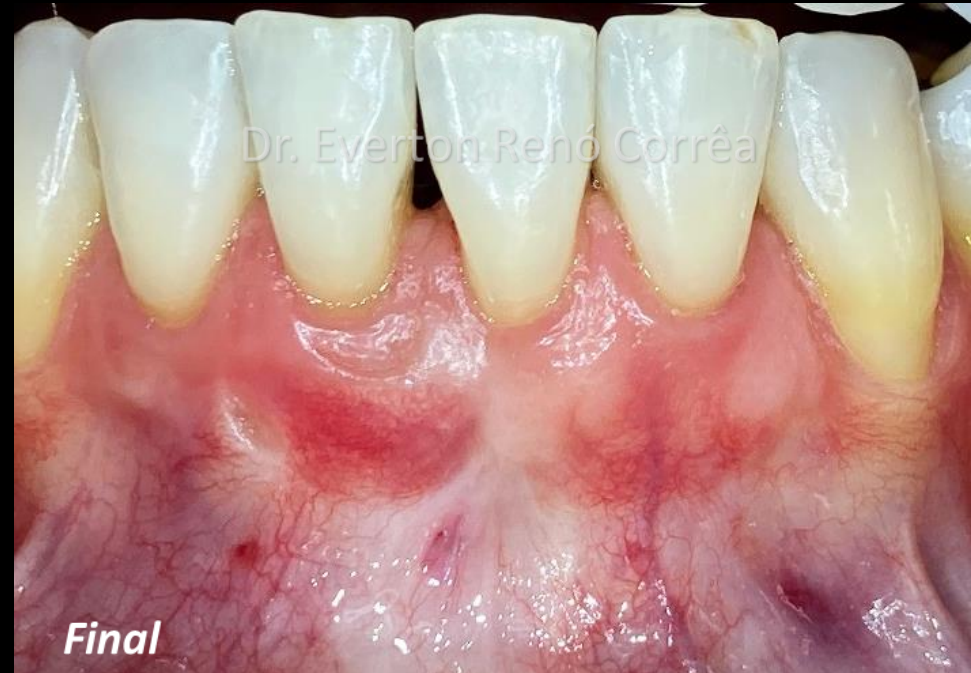

Controle de 7 anos

Tratamento com enxerto
gengival e posteriormente foi
realizado ortodontia

Caso 16: Retração gengival região inferior
Queixa principal – sensibilidade



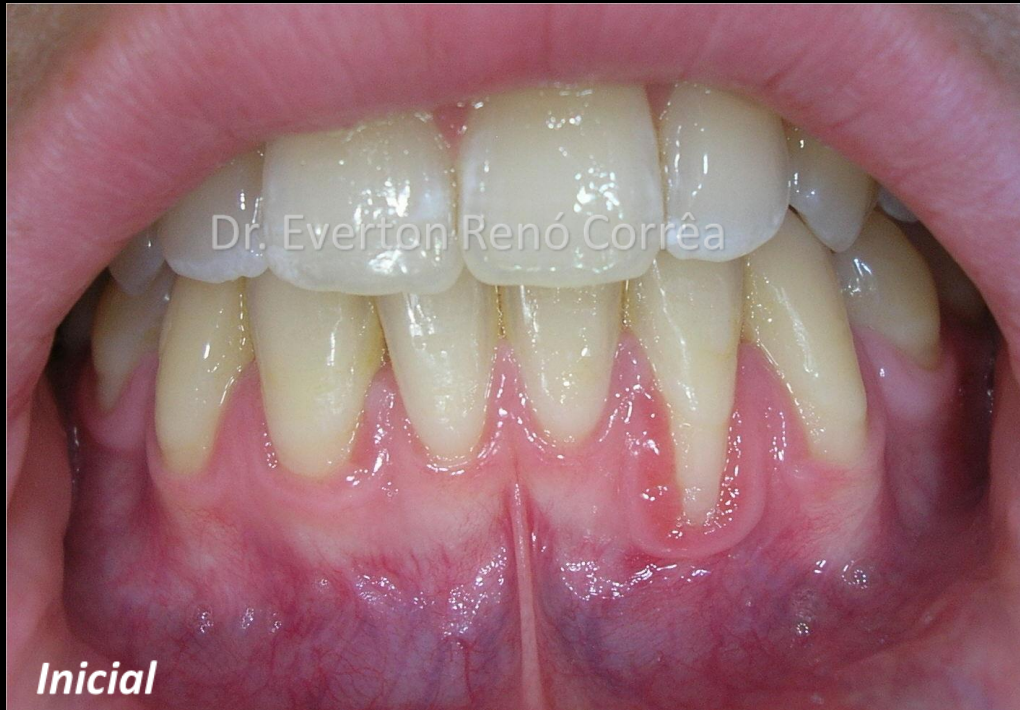

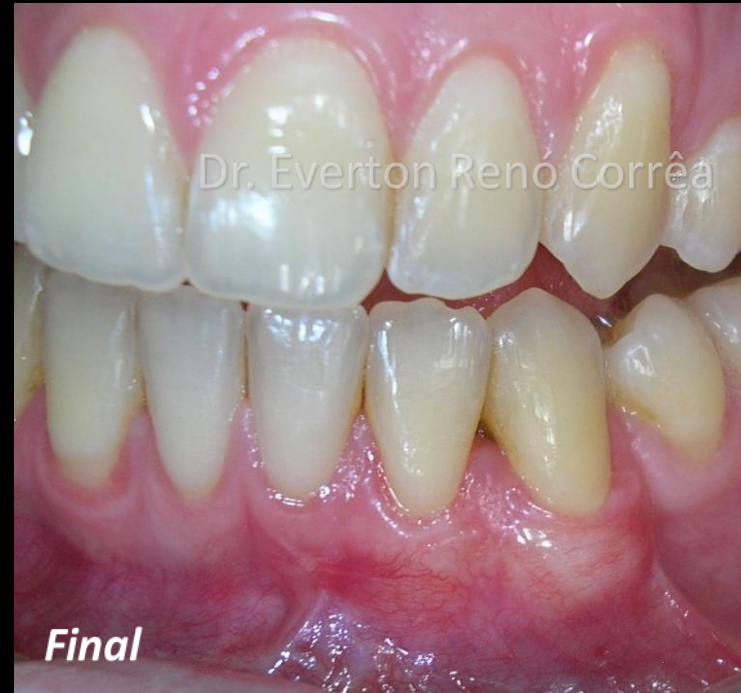

Controle de 6 anos

Tratamento com
enxerto gengival

Caso 17: Retração região posterior e falta de gengiva saudável para proteger o dente
Queixa principal: Inflamação na região



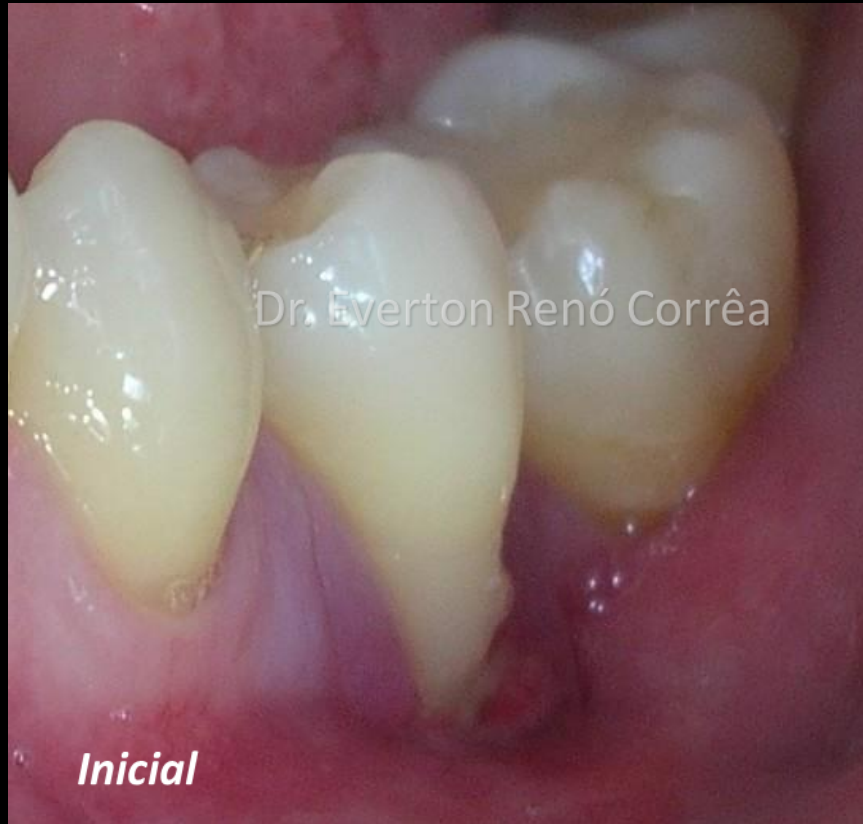

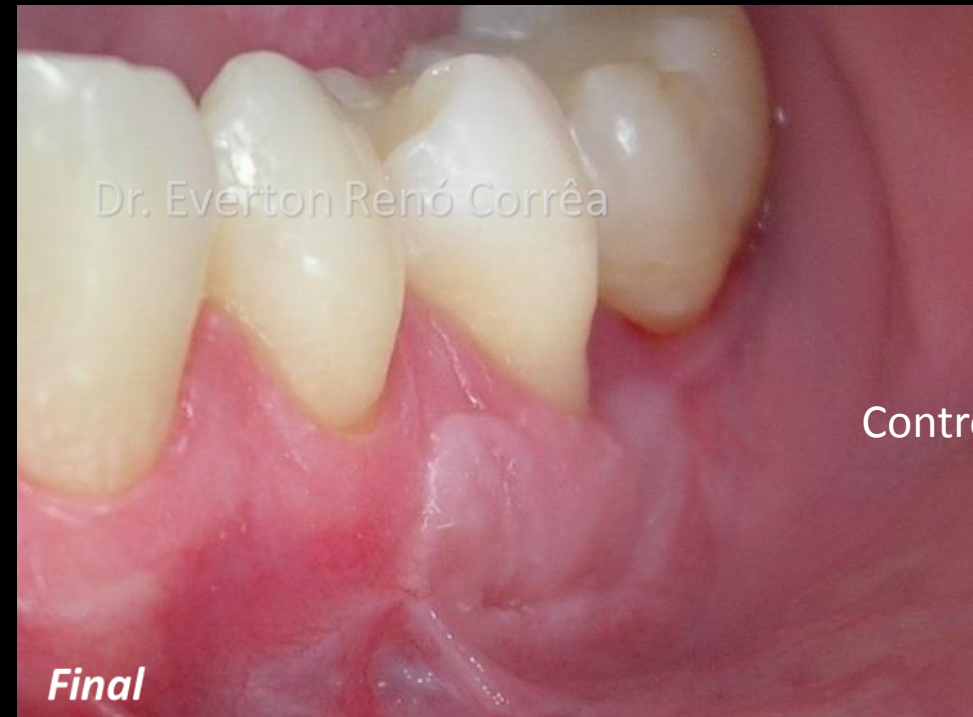

Controle de 3 anos

Tratamento com enxerto gengival

Caso 18: Retração Gengival região do canino inferior
Queixa principal : sensibilidade



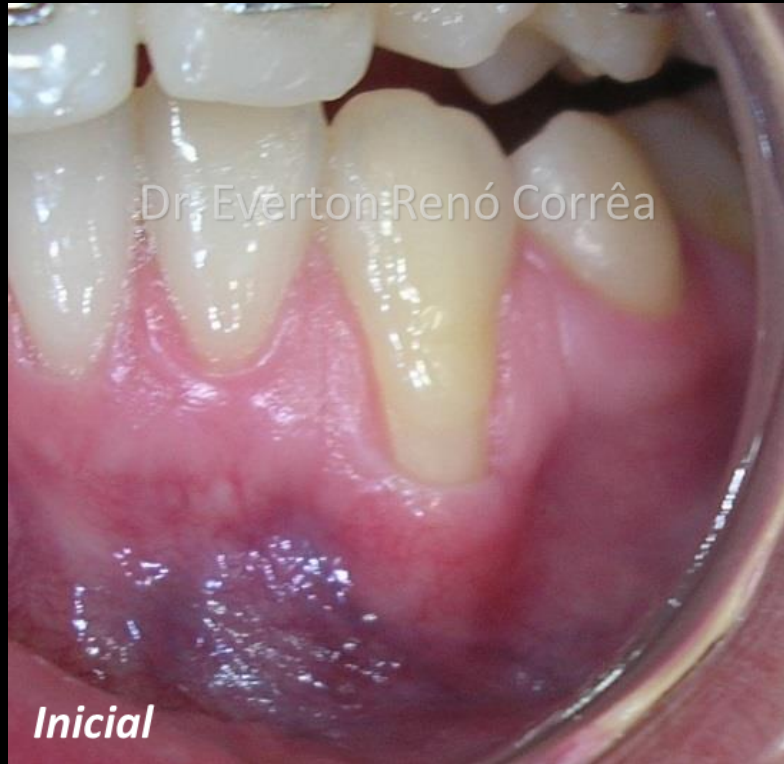

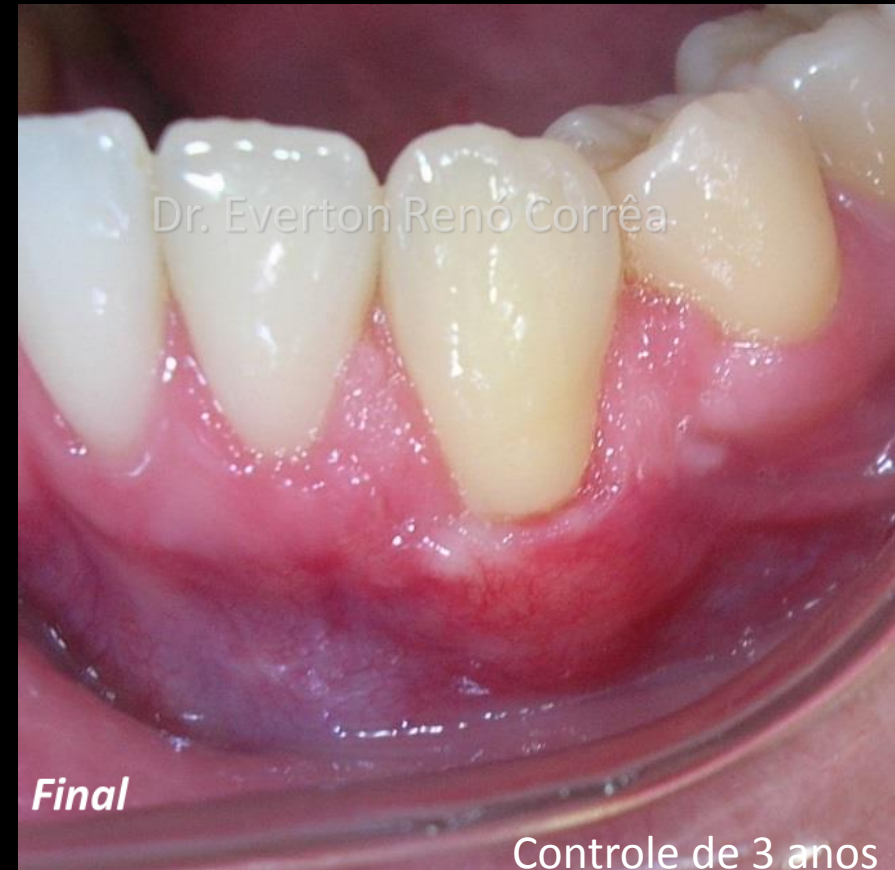

Tratamento de enxerto gengival

Retração região do elemento 35 e presença de
Caso 19: Bolsa periodontal de 7 mm (doença
periodontal) e falta de gengiva queratinizada



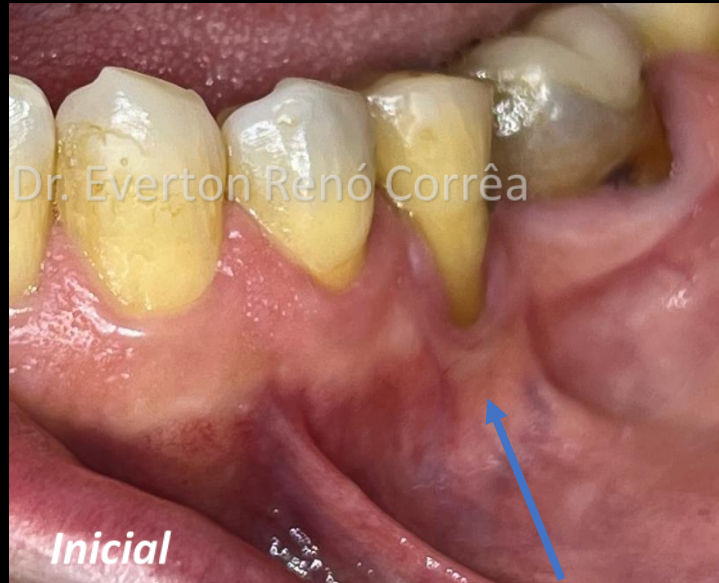

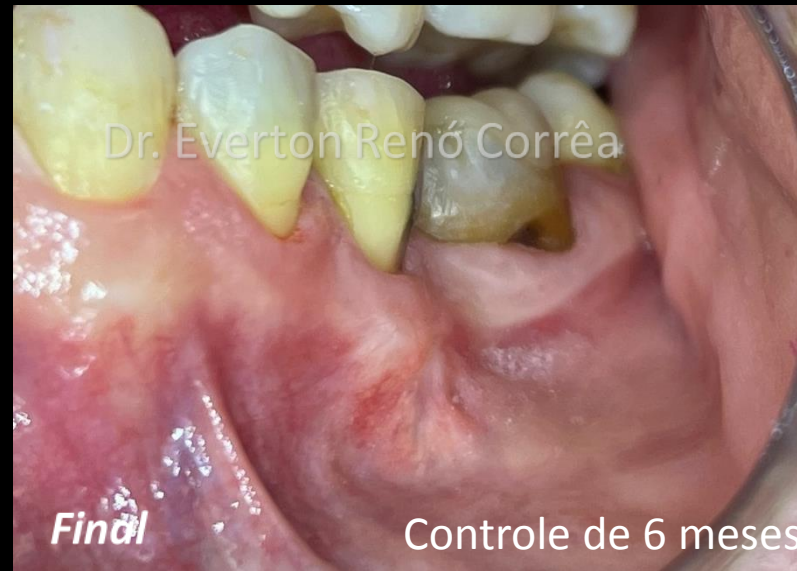

Após procedimento de raspagem e cirurgia
de enxerto gengival
Ausência de bolsa na sondagem,
devolvendo saúde a região

Caso 20: Retração região superior posterior
Queixa principal: estética



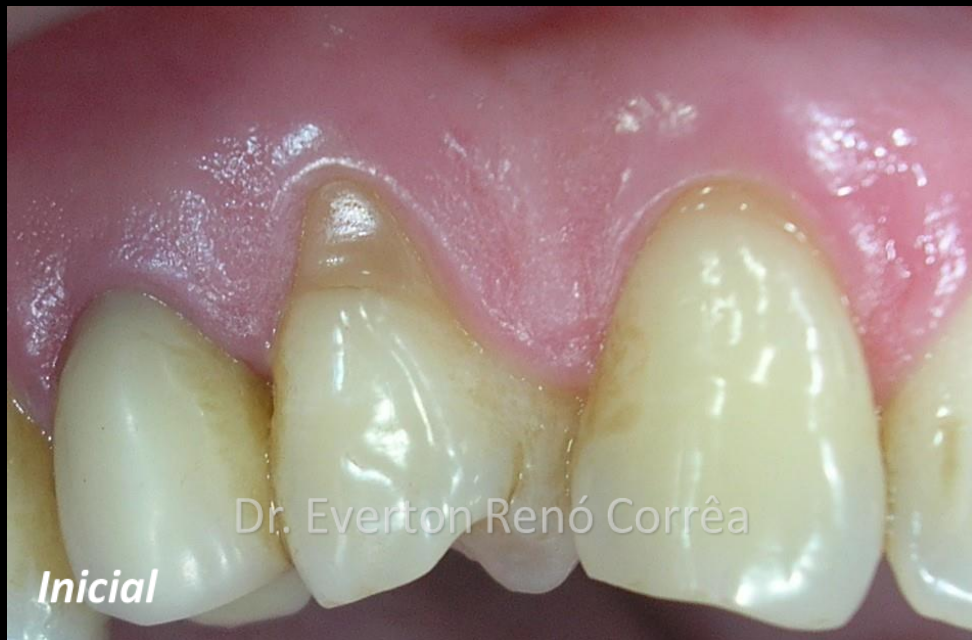

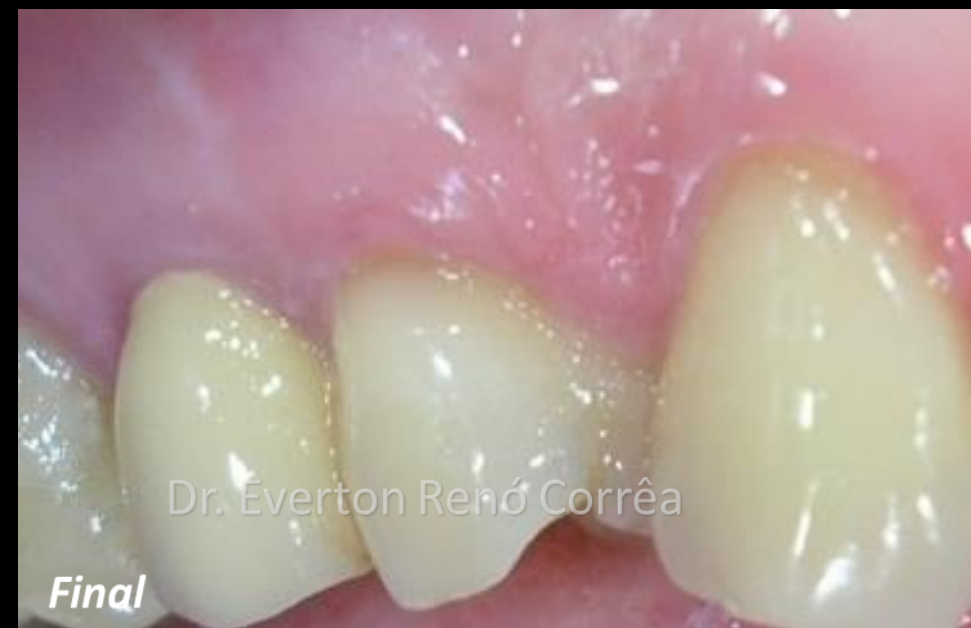

Controle de 4 anos

Tratamento com enxerto gengival

Caso 21: Retração gengival região anterior
Queixa principal : estética ao sorrir



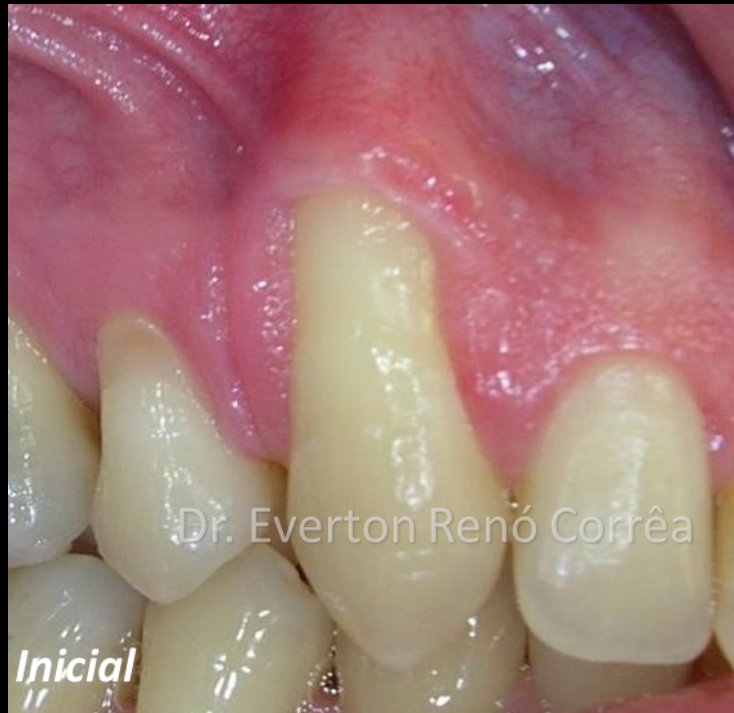

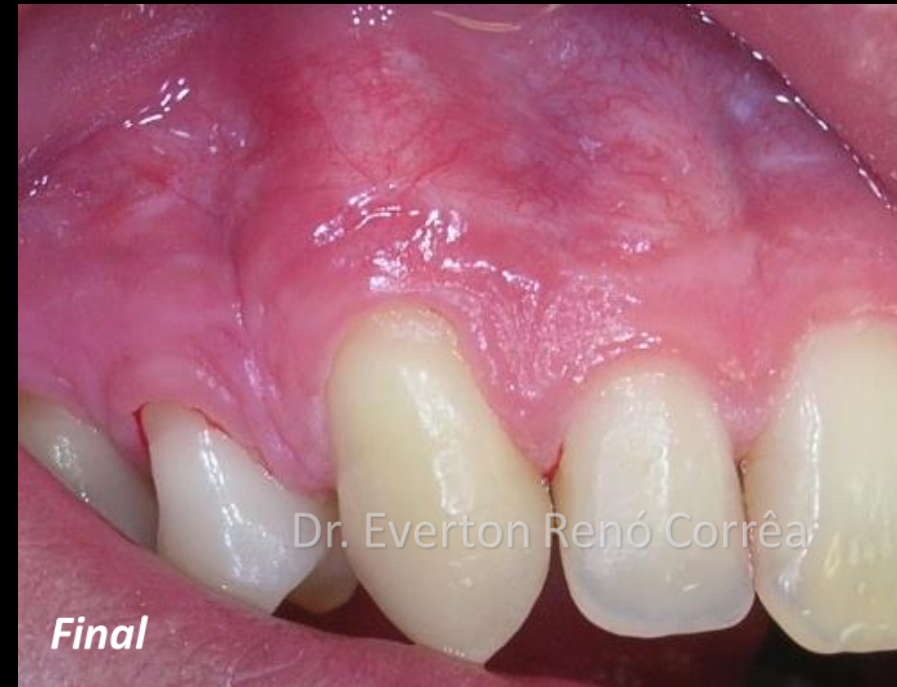

Tratamento: enxerto gengival

Caso 22:

Tratamento cirúrgico de enxerto gengival para melhorar a estética elemento anterior



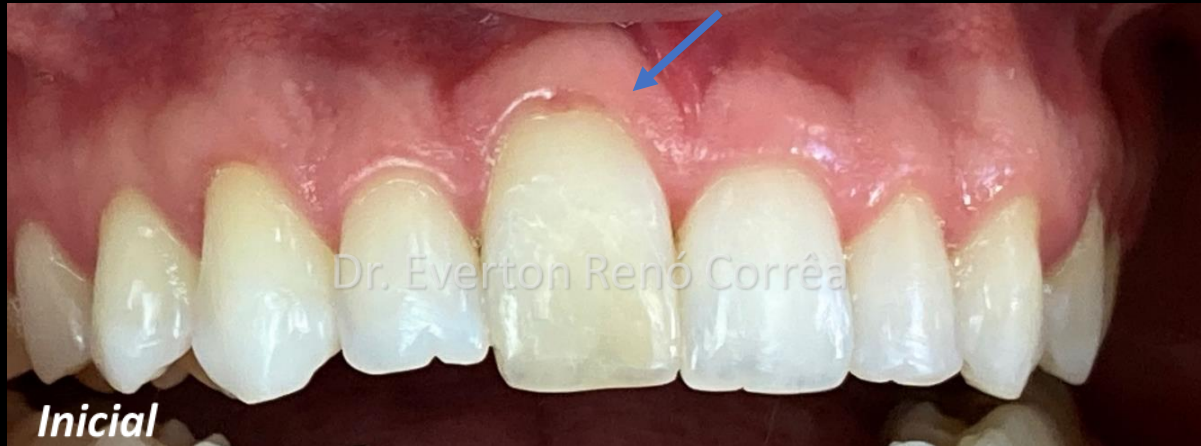

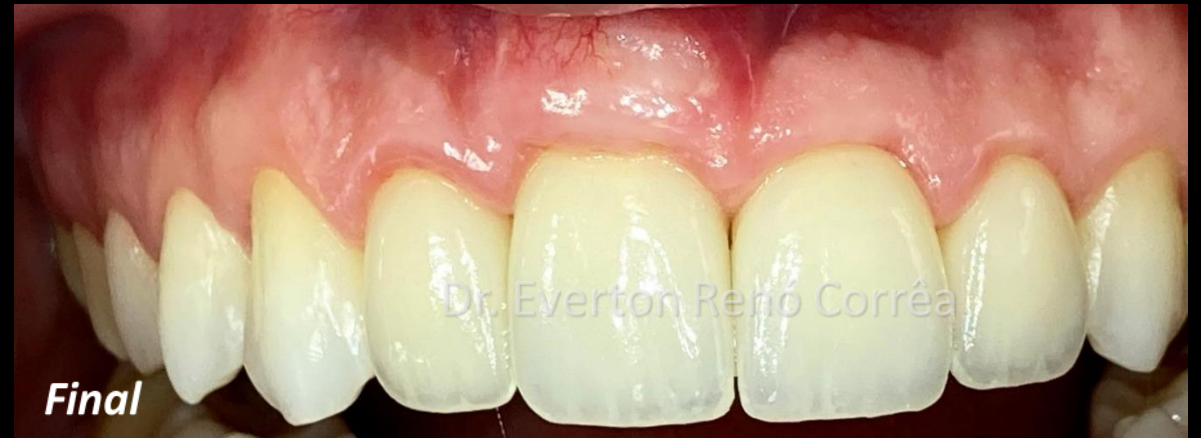

Tratamento reabilitador estético realizado por Dra. Stefania Braga

Cirurgia de enxerto gengival para melhorar a Caso 23: estética elemento 11 (implante) para posterior tratamento reabilitador



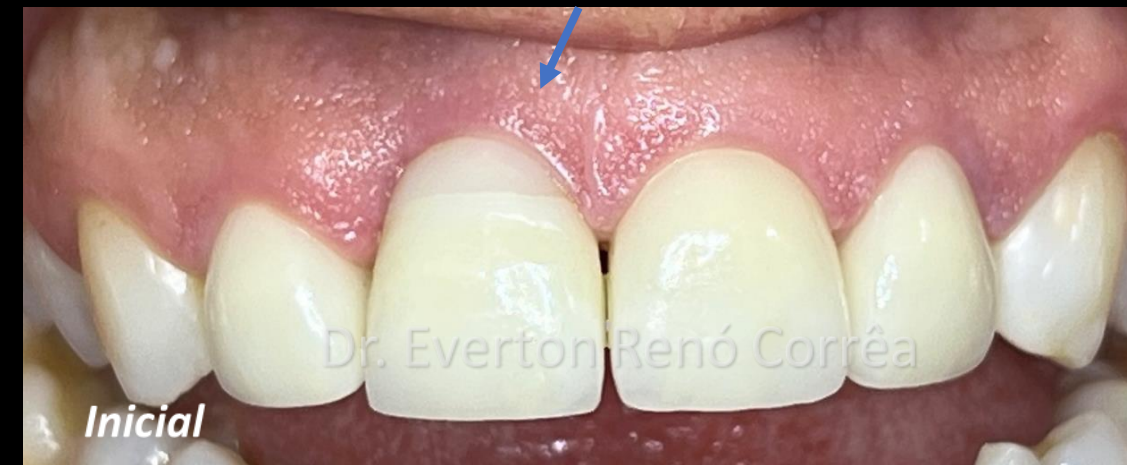

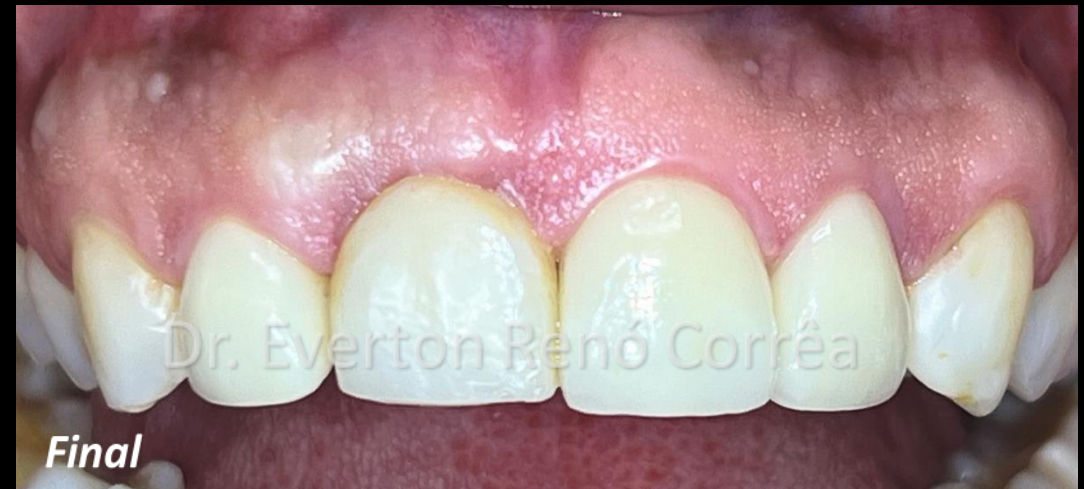

avaliação com 3 meses - já pode dar
prosseguimento ao tratamento
reabilitador

Caso 24: Queixa principal : cor da gengiva na região do 12 e retração gengival do 13



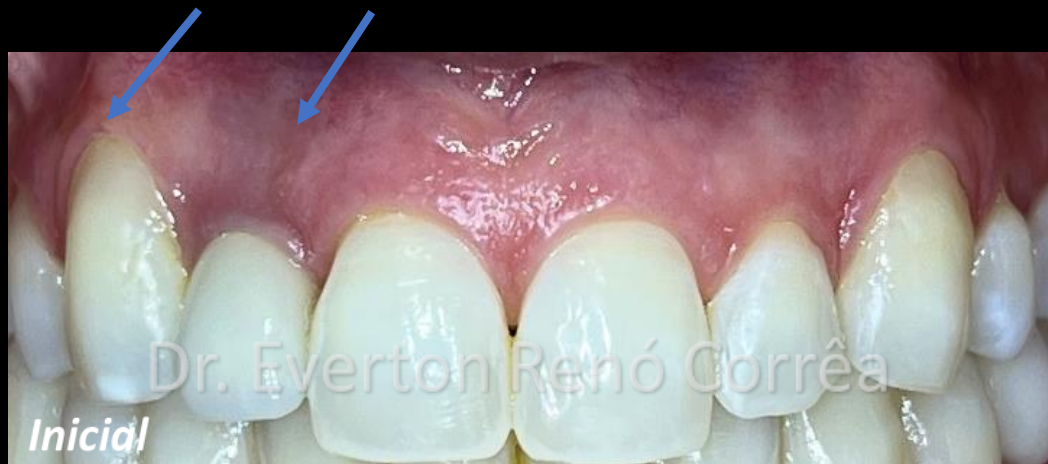

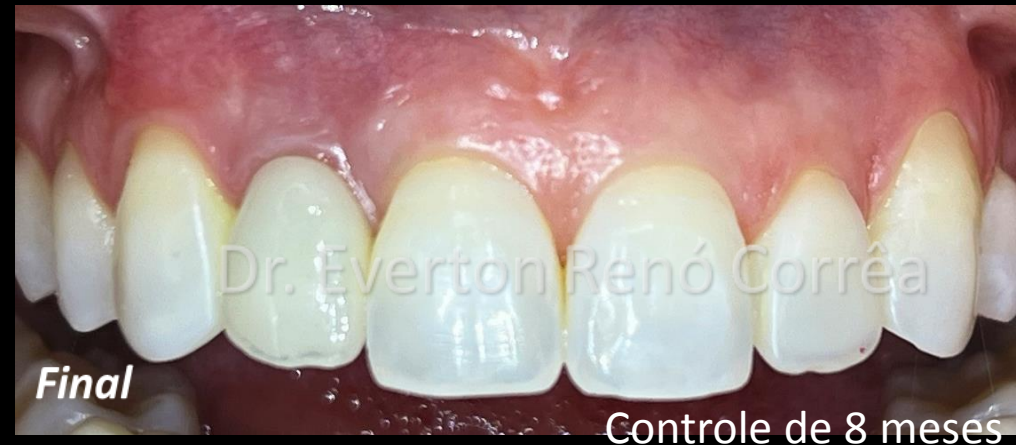

Cirurgia de enxerto gengival região de elemento 12 – em região de Prótese sobre implante e elemento 13

Retração gengival região do implante

Caso 25:

Queixa principal : aparecimento de metal
ao sorrir



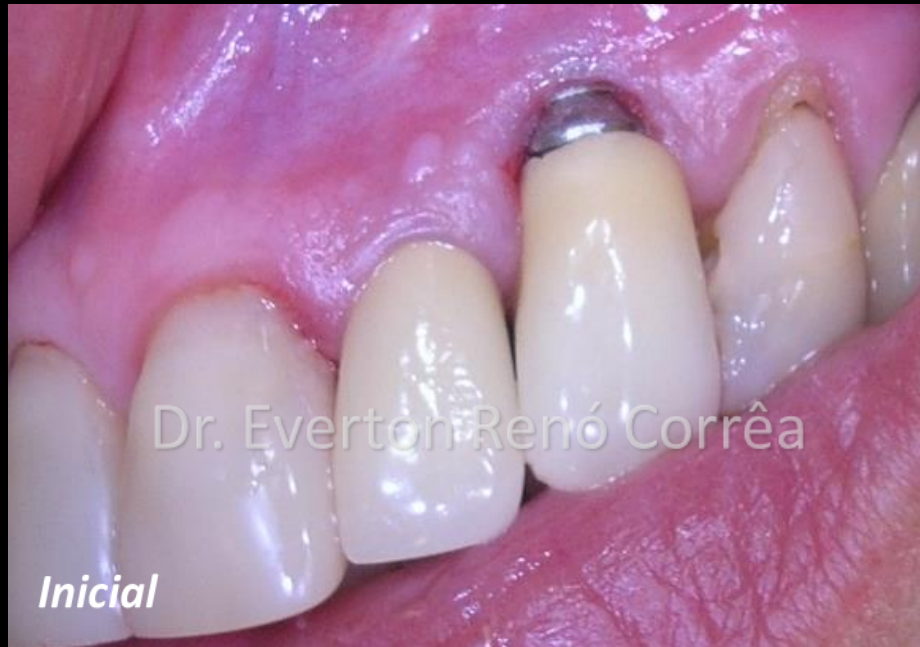

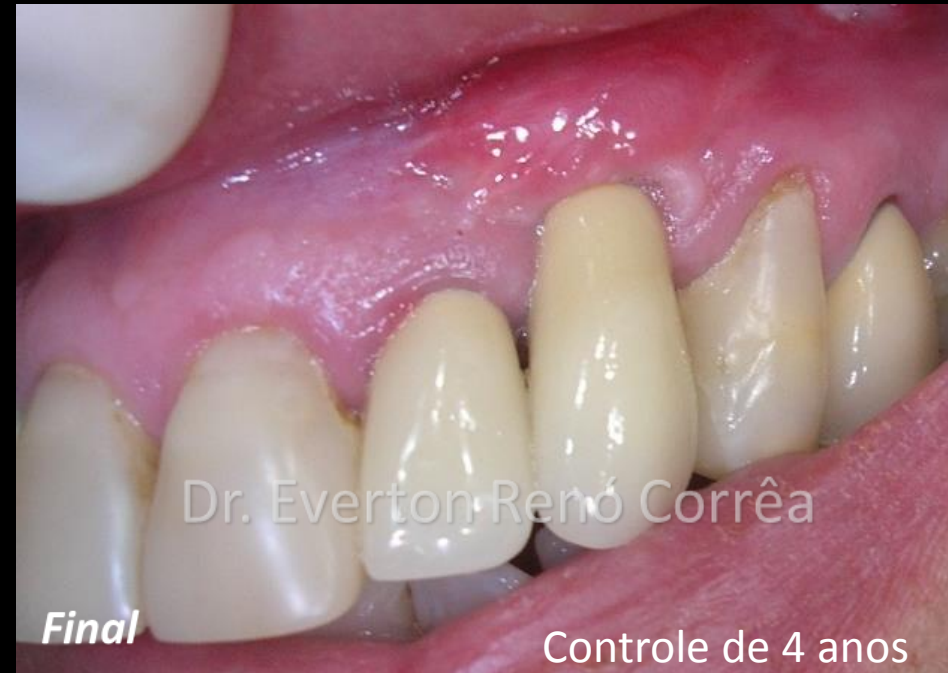

Tratamento de Enxerto gengival
para devolver estética

Retrações Região elementos superiores posteriores

Caso 26: Queixa principal: Estética e sensibilidade



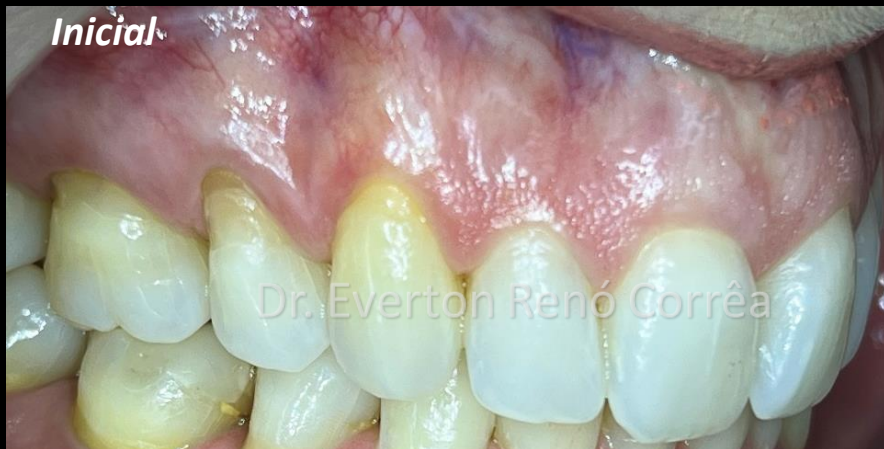

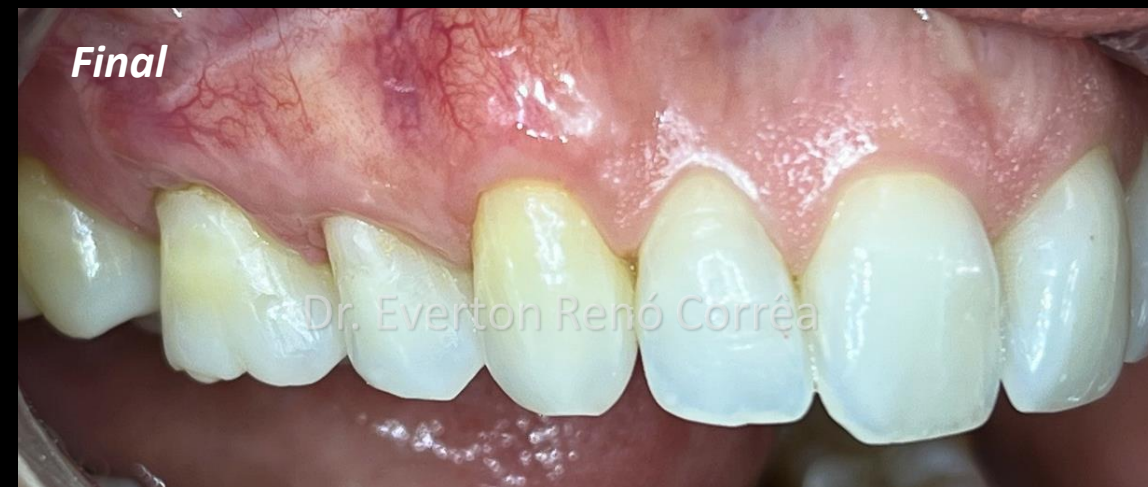

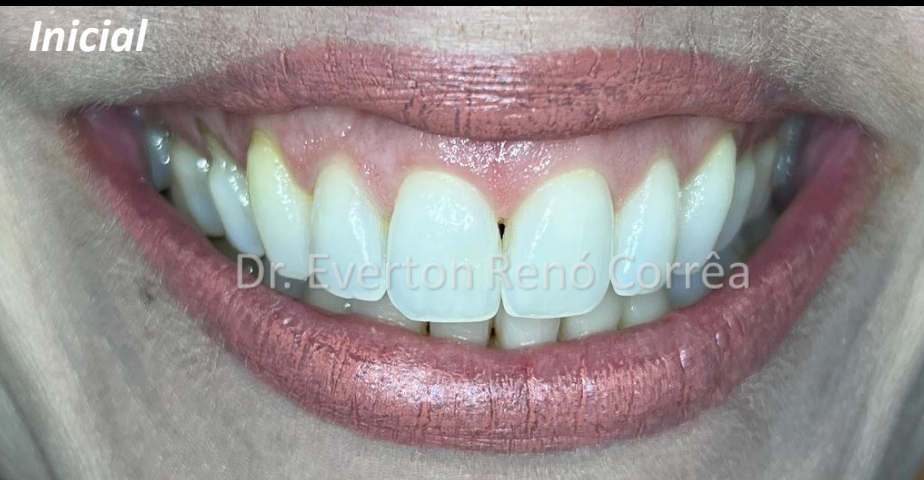

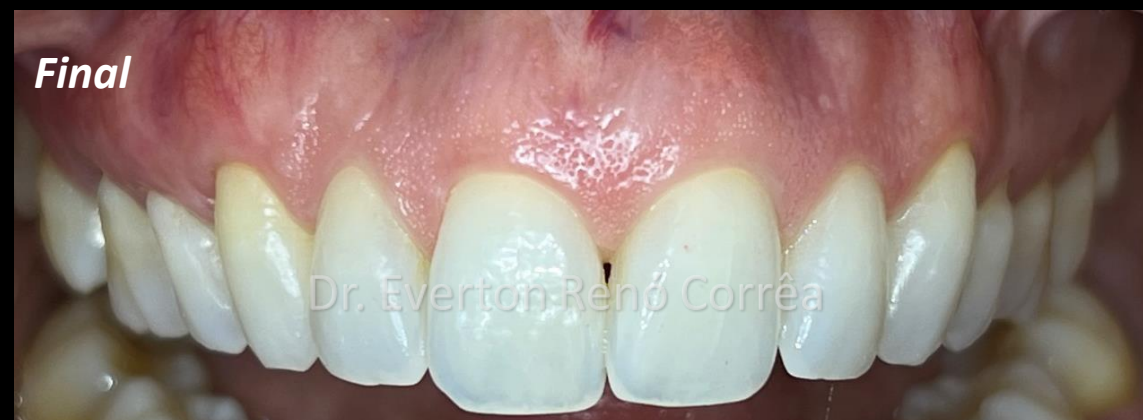

Tratamento com enxerto gengival

Caso 27: Retrações Região dos dentes posteriores inferiores

Queixa principal : sensibilidade



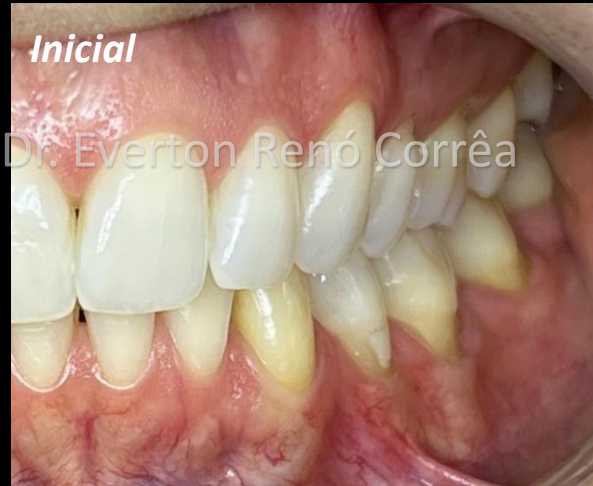

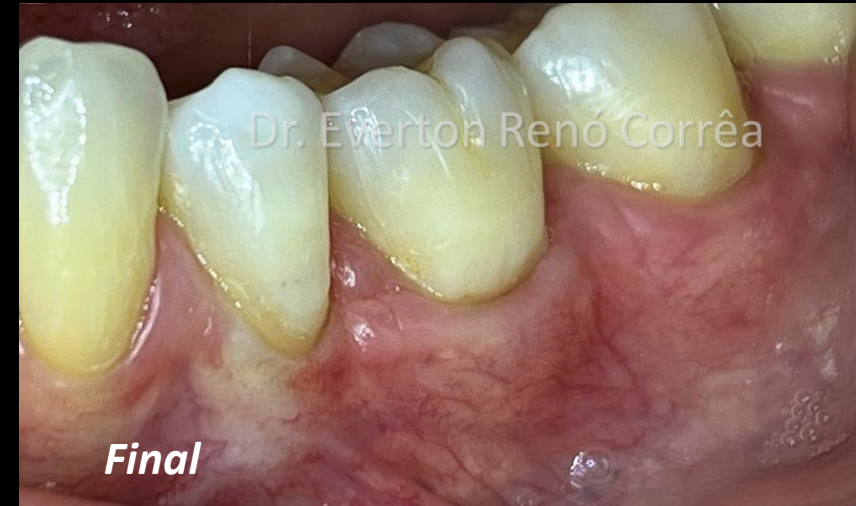

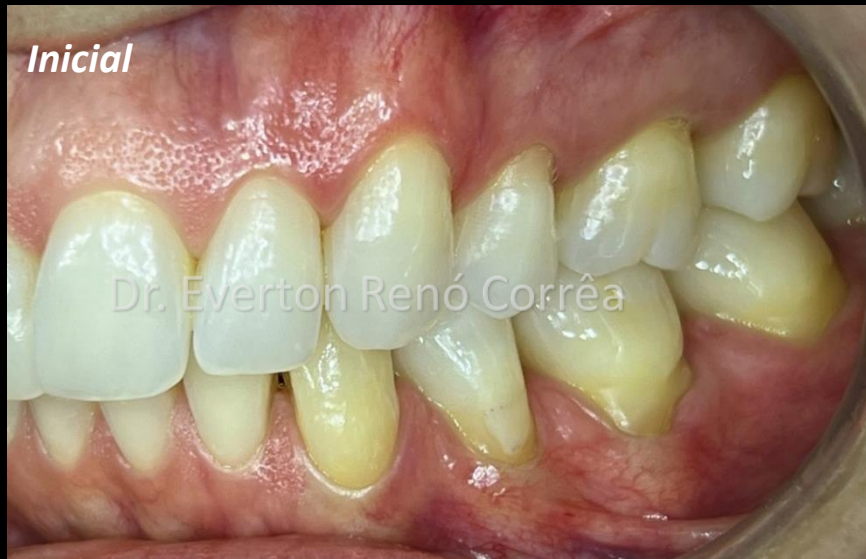

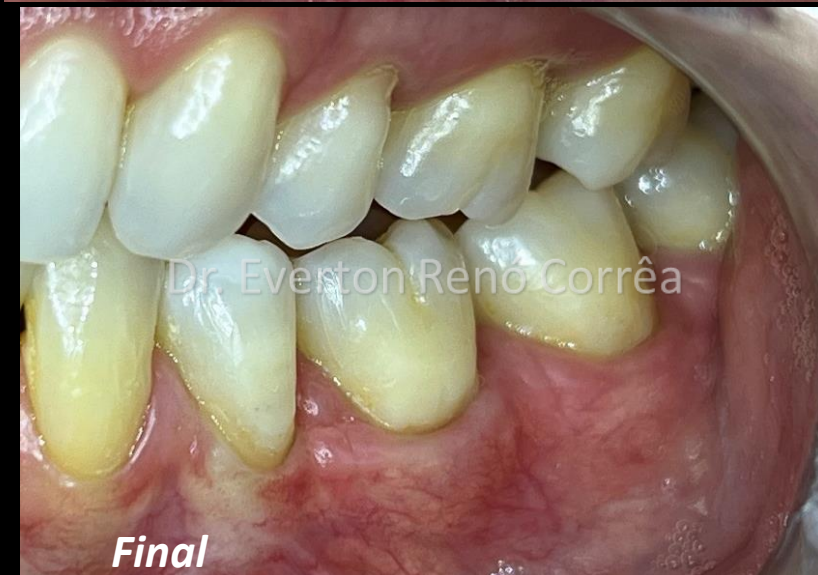

Tratamento : enxerto gengival

Presença de doença periodontal e retração gengival

Caso 28:

Queixa principal: mal hálito, sangramento



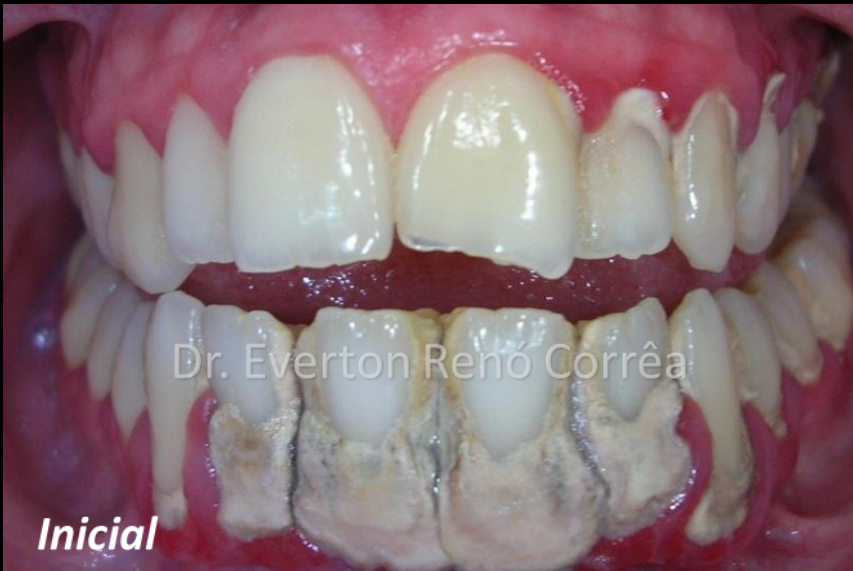

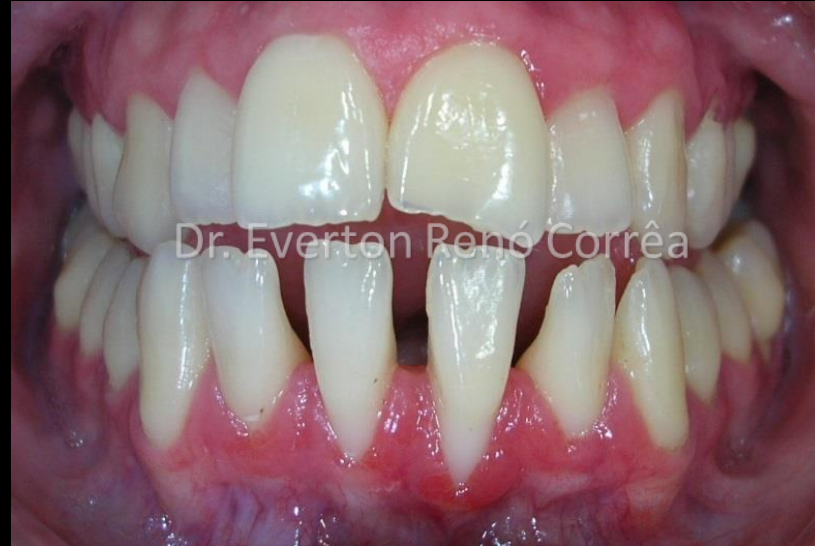

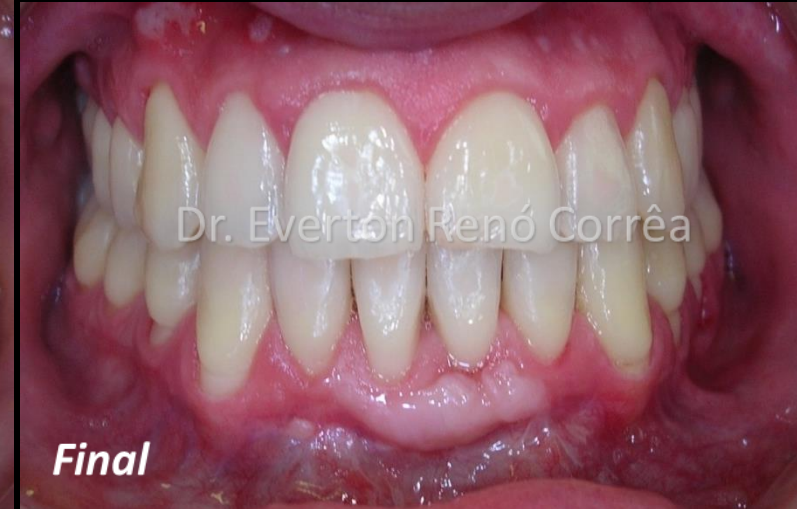

Tratamento periodontal e cirúrgico para devolução da saúde gengival.

Caso 29:

Retração gengival região posterior inferior
Queixa principal: sensibilidade na região



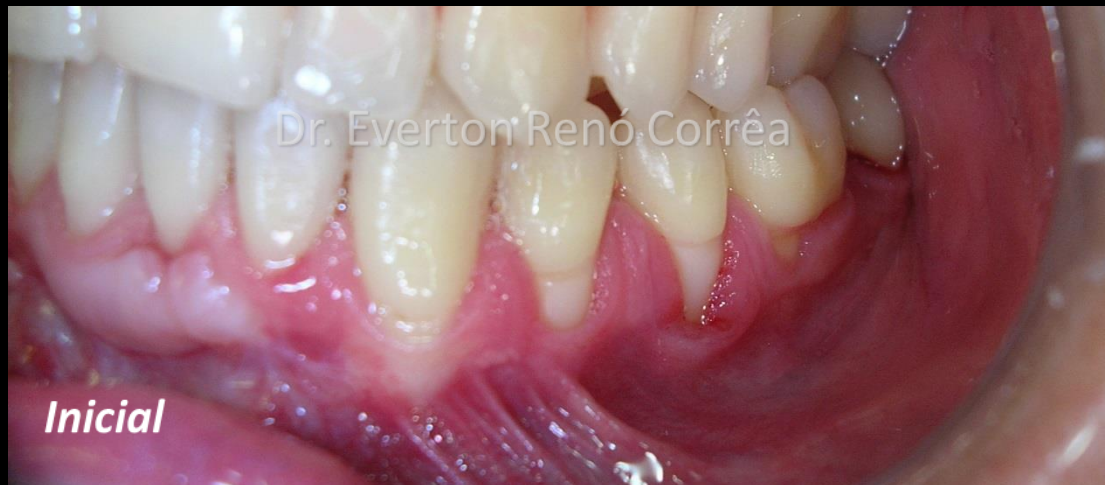

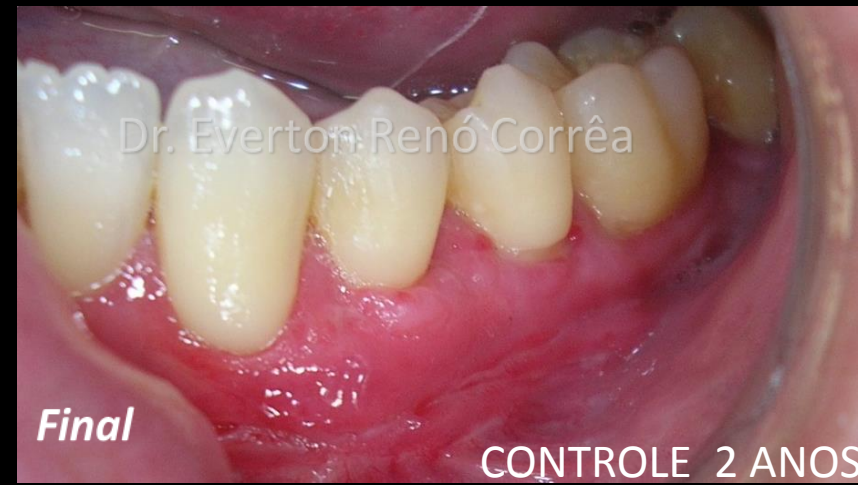

Tratamento com enxerto gengival

Caso 30: Retração gengival região posterior
Queixa principal: sensibilidade na região



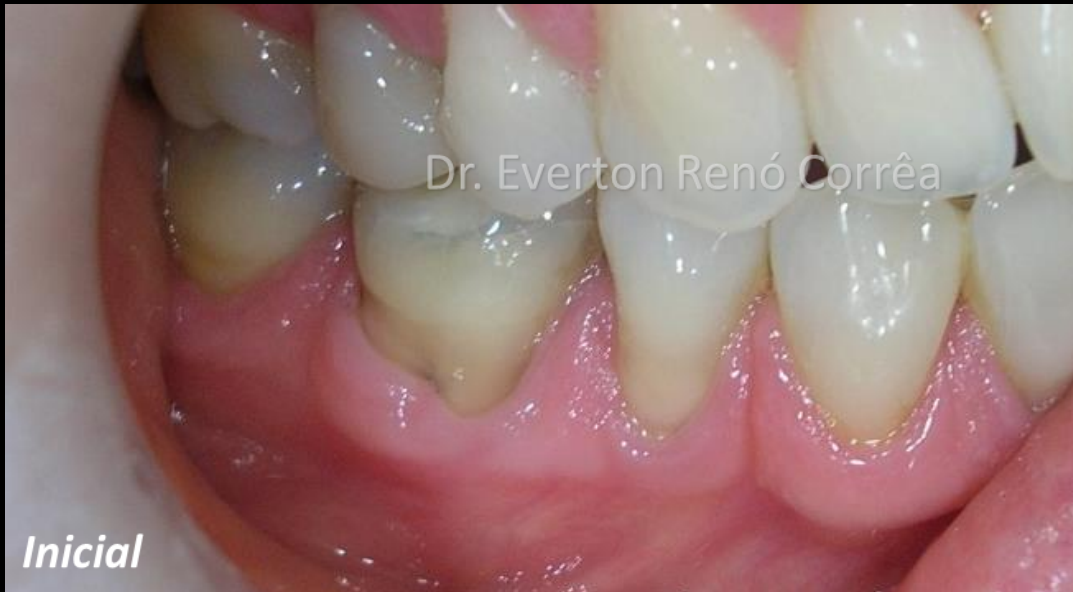

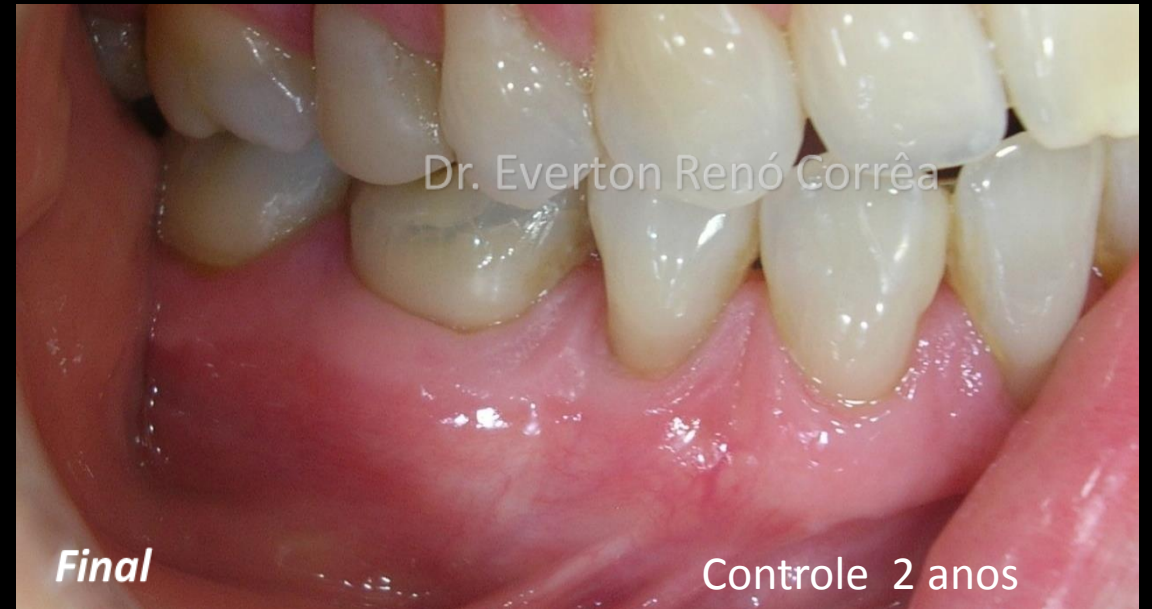

Tratamento com
enxerto gengival

Retração gengival dentes posteriores superiores e inferiores

Queixa principal : sensibilidade

Caso 31:



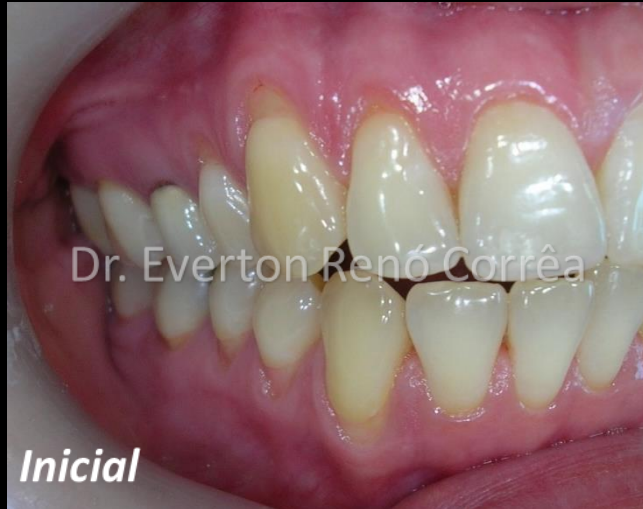

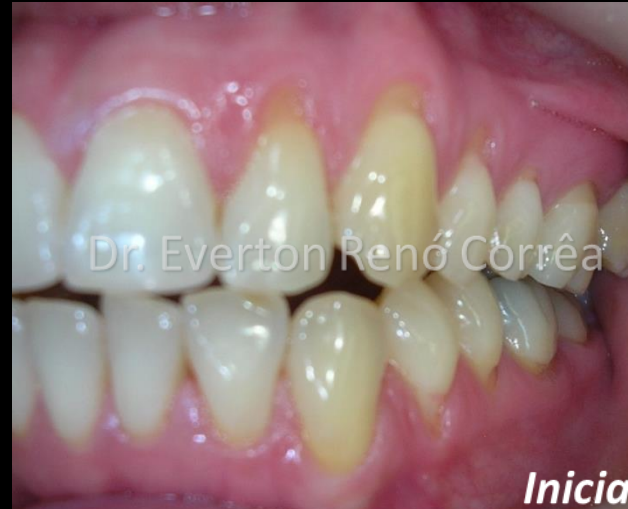

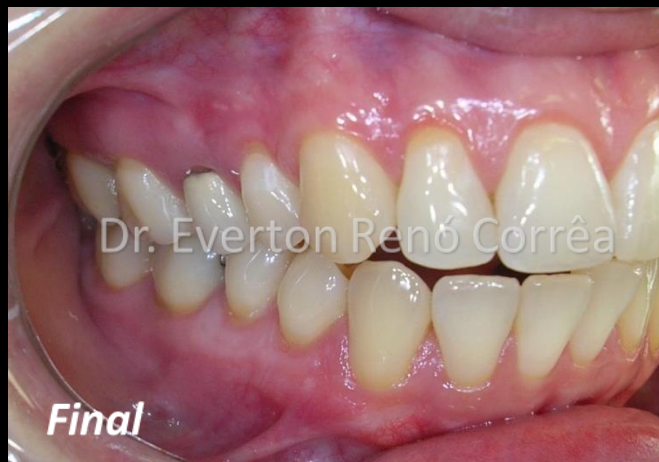

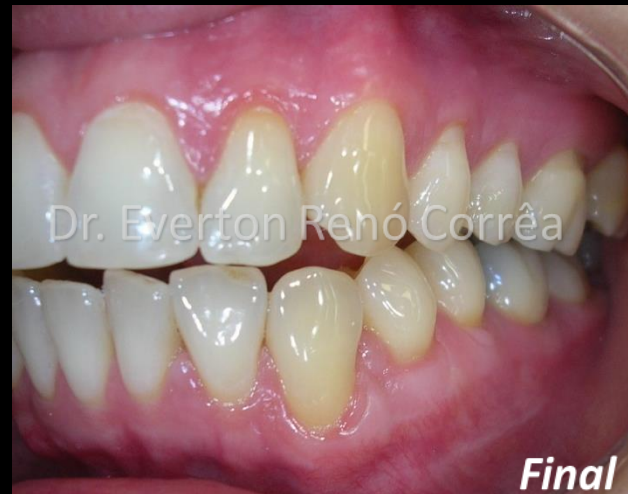

Controle 5 anos

Tratamento com enxerto gengival

Caso 32: Retração região posterior bilateral

Queixa principal: sensibilidade e estética



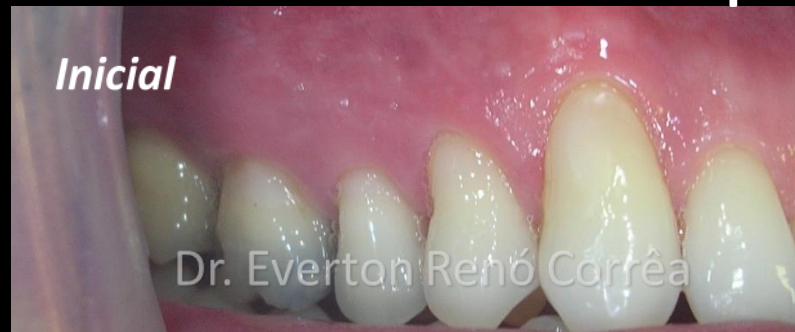

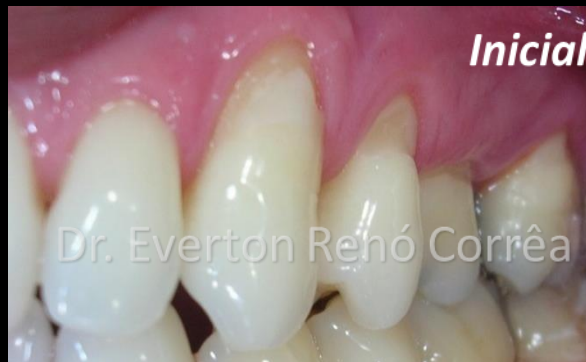

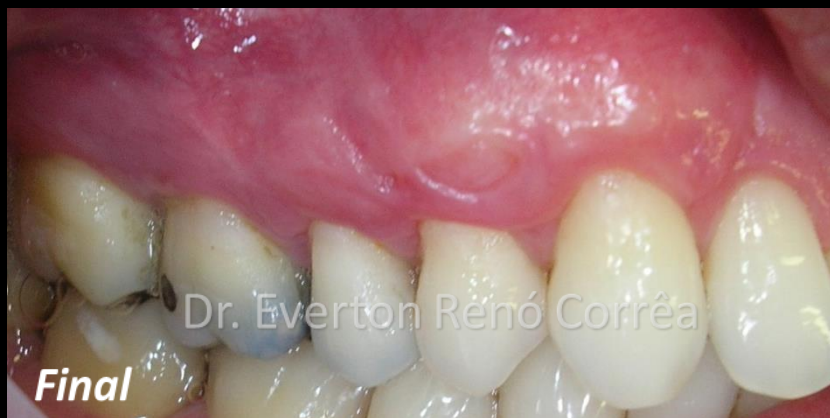

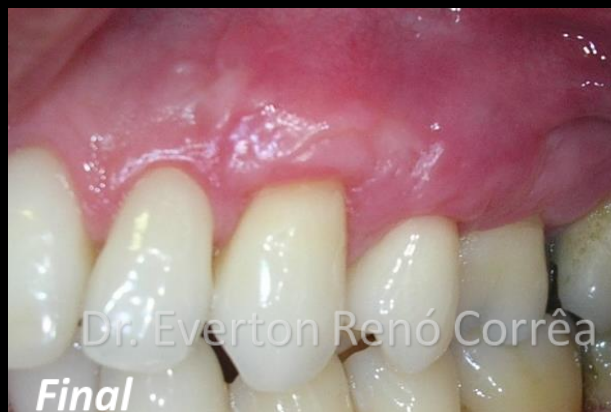

Controle de 7 anos

Tratamento com enxerto gengival

Caso 33: Retrações Gengivais em todos os elementos dentários

Queixa principal: sensibilidade e estética



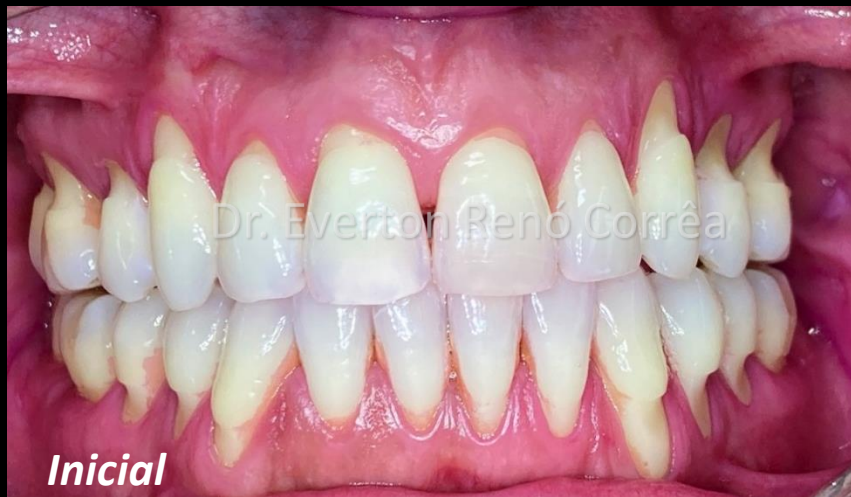

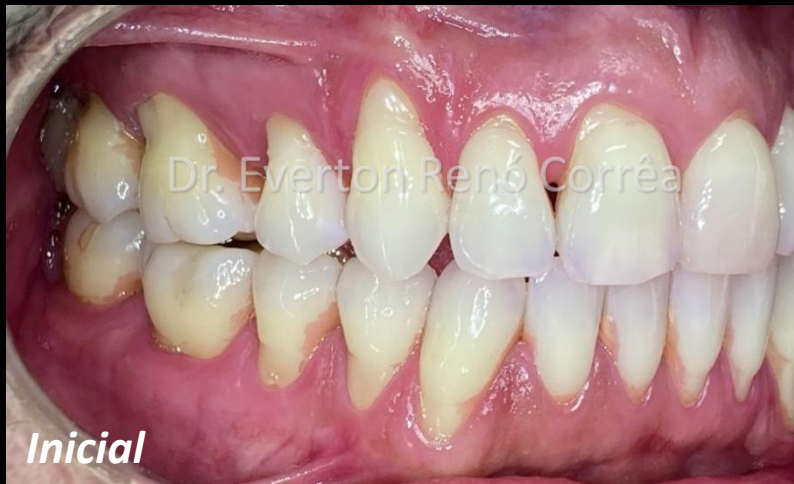

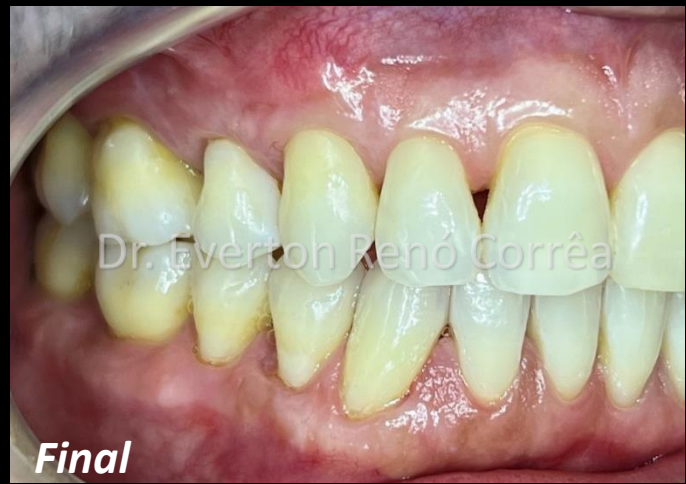

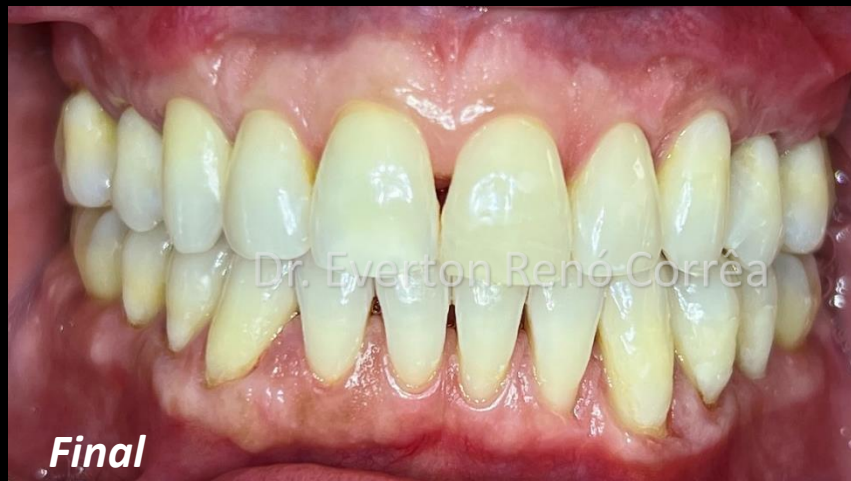

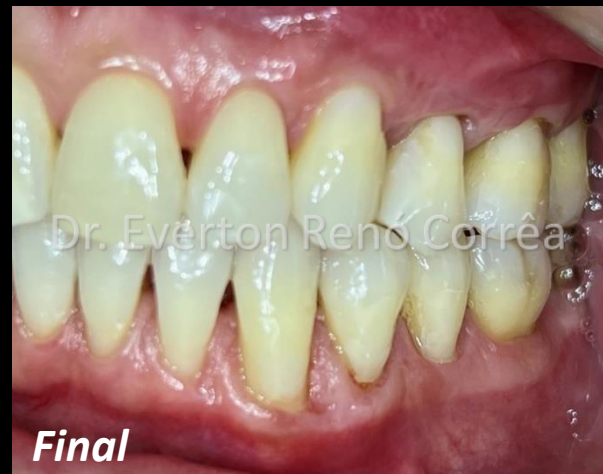

Enxerto gengival e resinas para devolver os contornos cervicais - arcada superior e inferior - controle de 1 ano

Caso 34: Retrações gengivais em todos os elementos superiores

Queixa principal : retrações generalizadas e estética ao sorrir



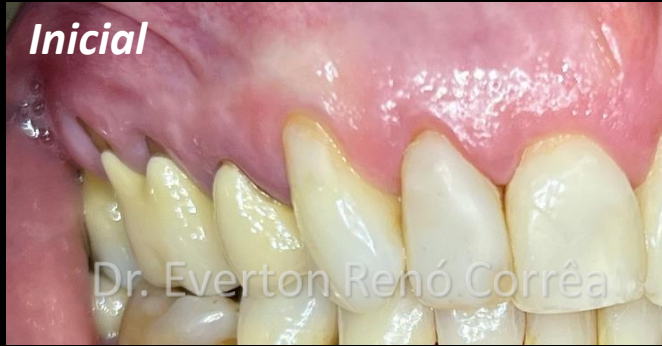

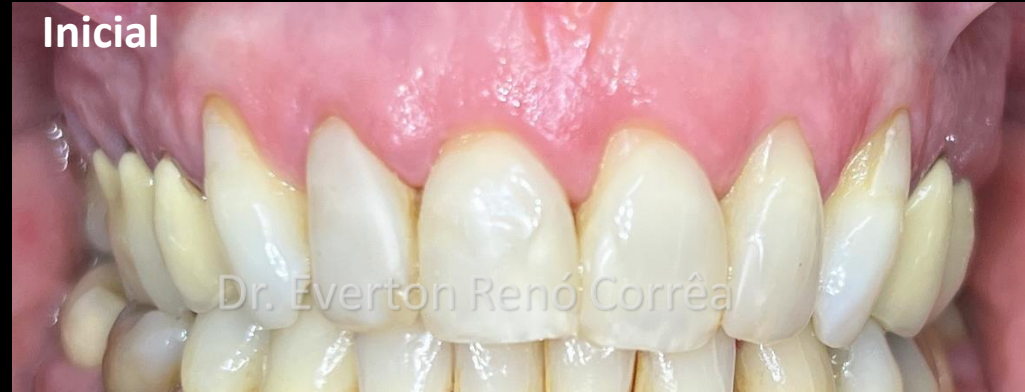

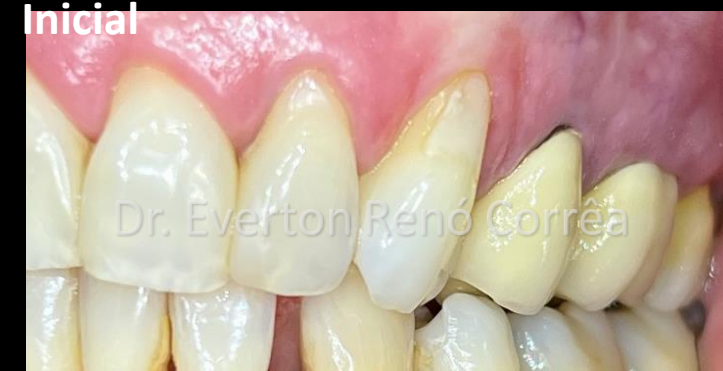

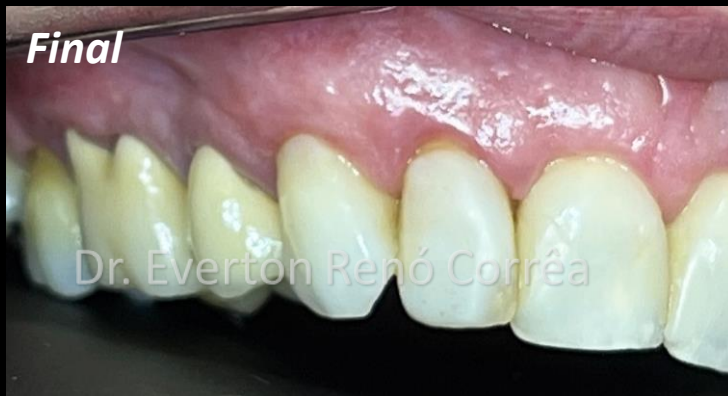

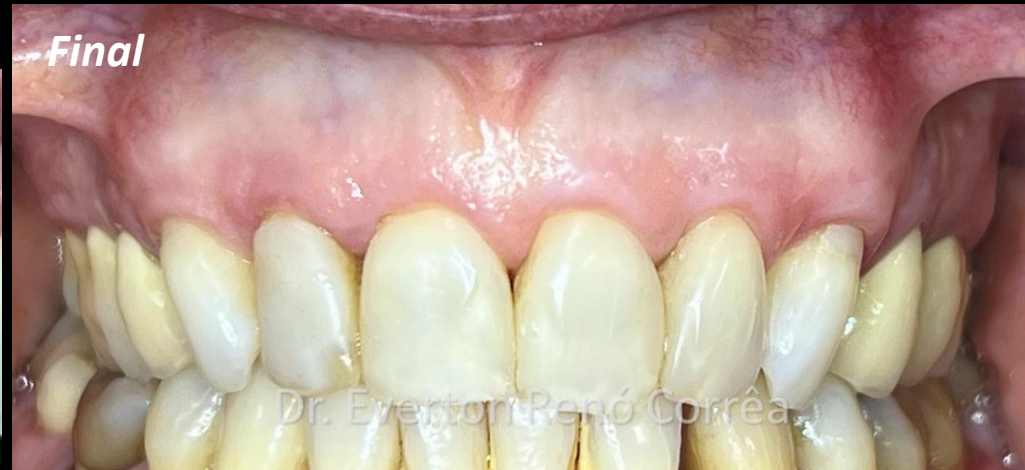

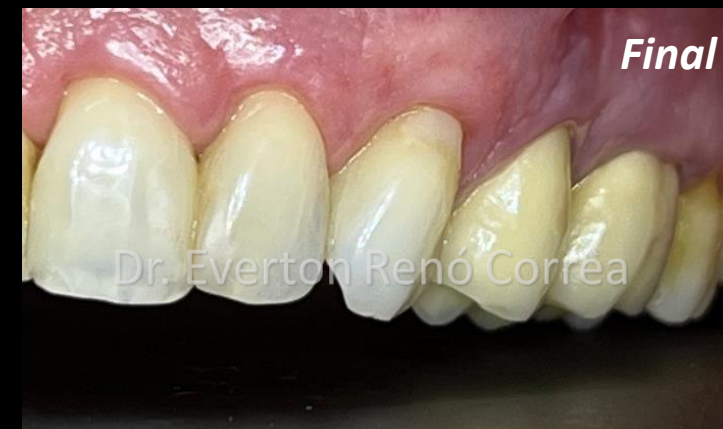

Tratamento : cirurgia de enxerto gengival do elemento superiores para posterior tratamento reabilitador protético

caso 35:

Retrações gengivais elementos
ântero-superiores

Queixa principal: estética



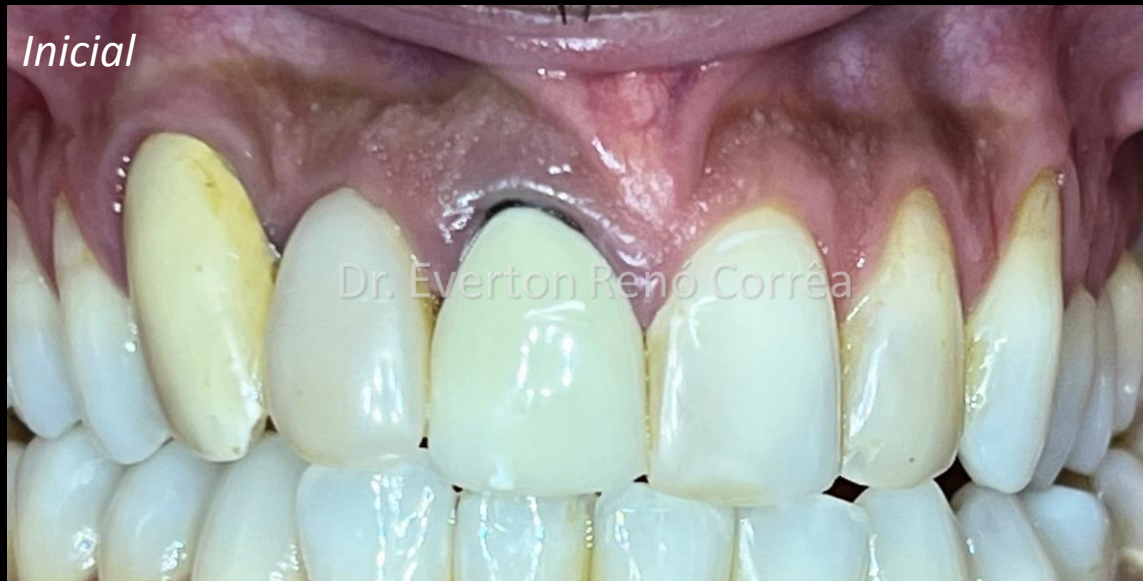

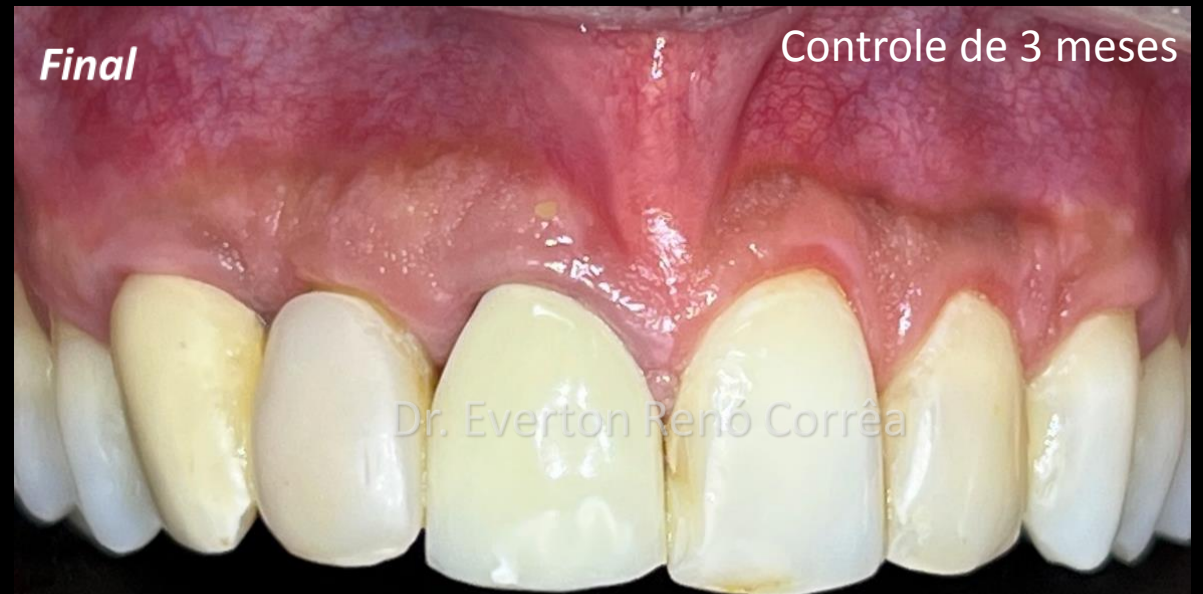

Cirurgia de enxerto gengival na
região anterior para posterior
tratamento reabilitador

Caso 36: Retração gengival região posterior
Queixa principal: sangramento e dentes alongados



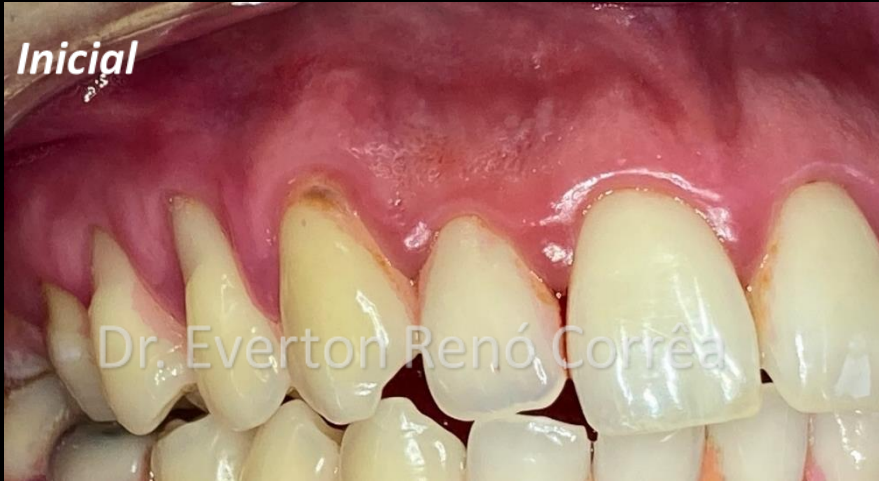

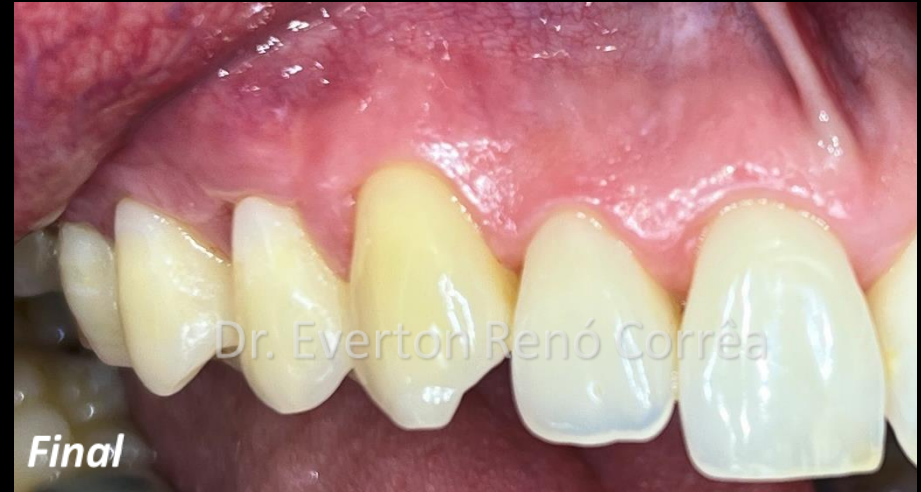

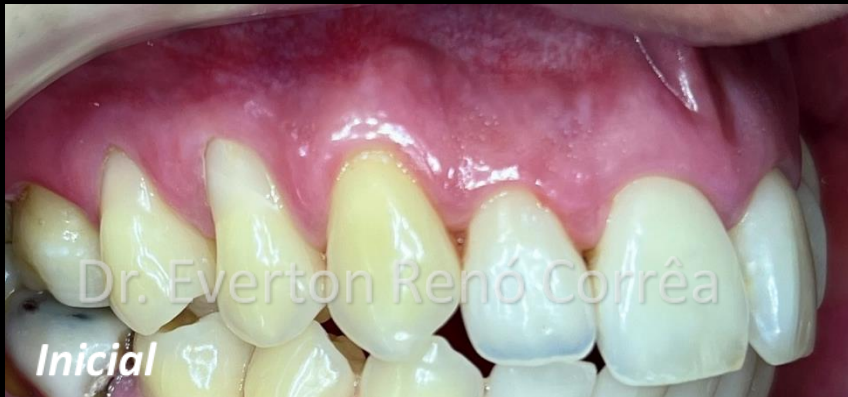

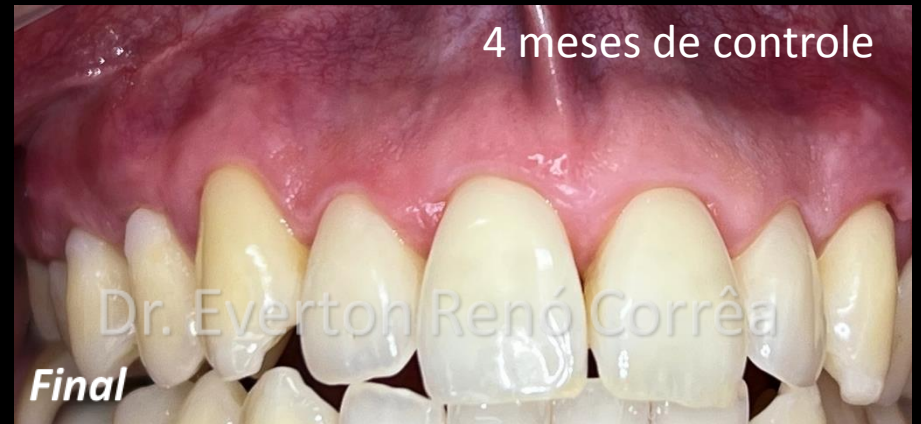

Preparo básico de periodontia devolvendo saúde gengival

Tratamento de enxerto gengival

Retrações região anterior

Caso 37:

Queixa principal: cor da gengiva e estética.



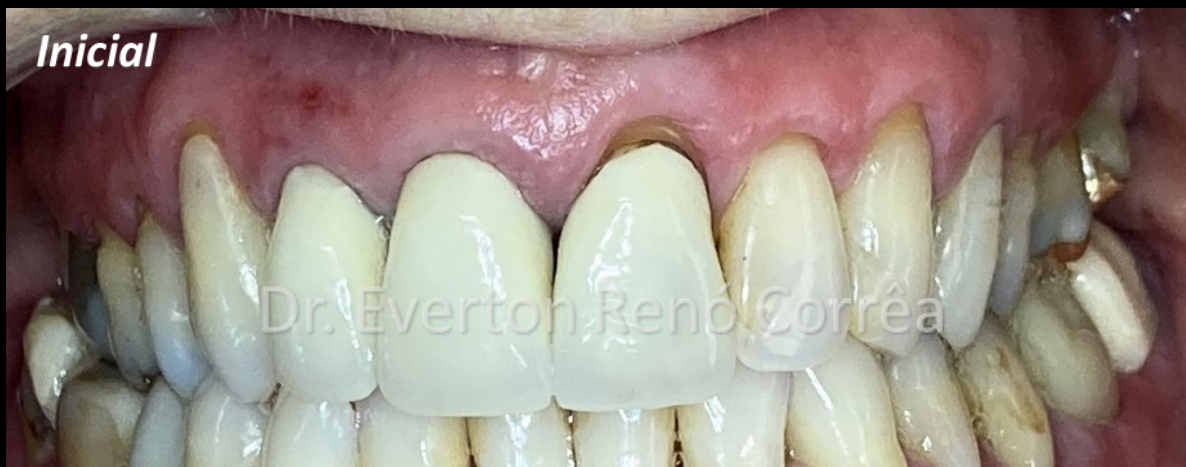

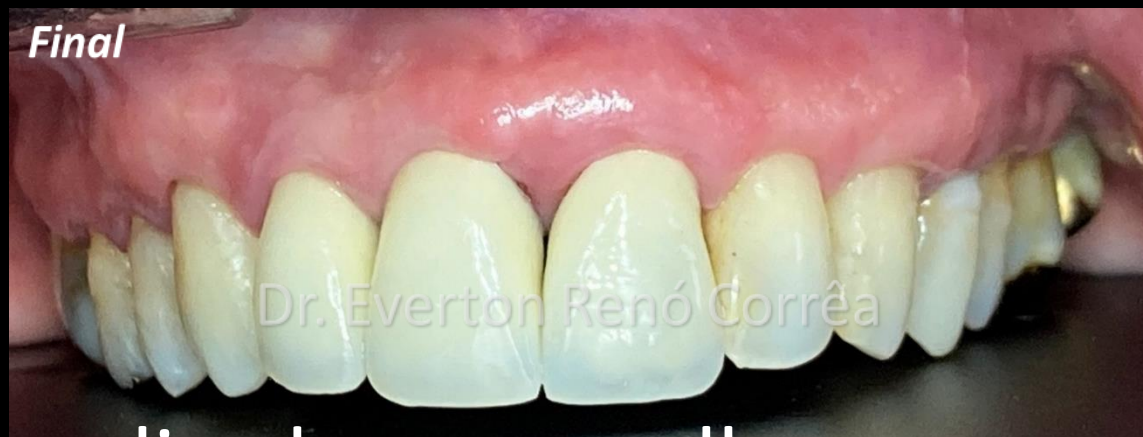

Cirurgia realizada para melhorar a cor e qualidade da gengiva para troca das próteses

Caso 38:

Histórico de trauma em dente anterior e retração gengival



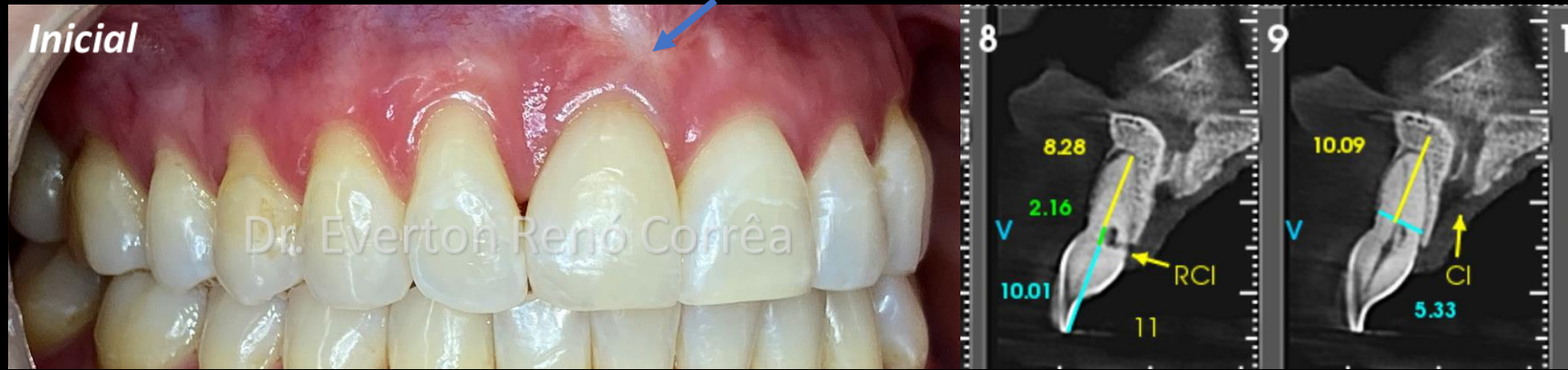

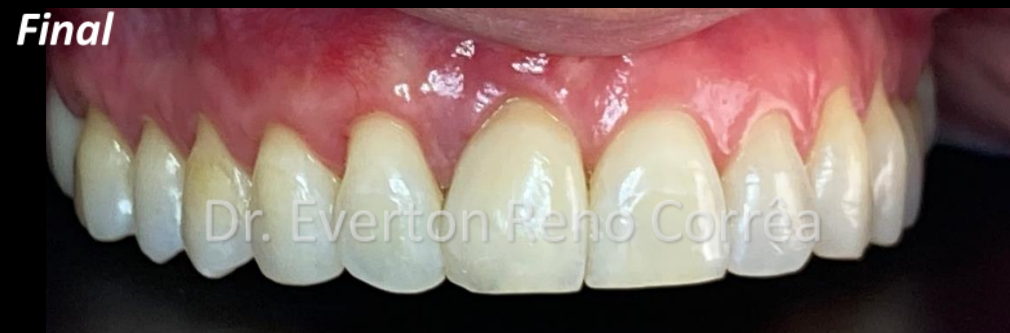

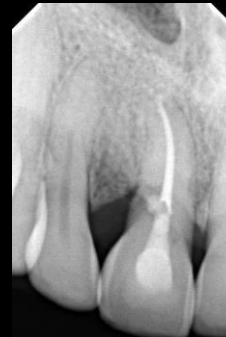

Foi realizado Tratamento endodôntico (Dr. Evando)

cirurgia de enxerto gengival região 11 ao 13 e
cirurgia para selamento da área da reabsorção

Tratamento de enxerto gengival para melhorar Caso 39: qualidade da gengiva para tratamento restaurador protético



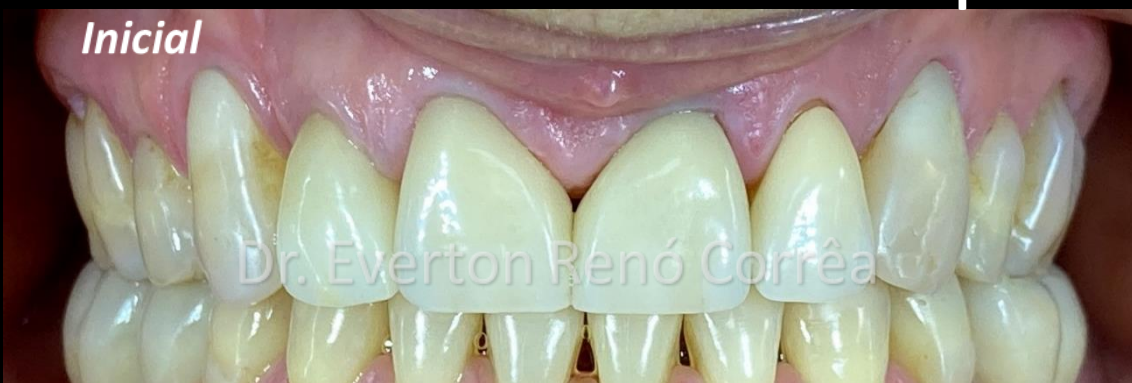

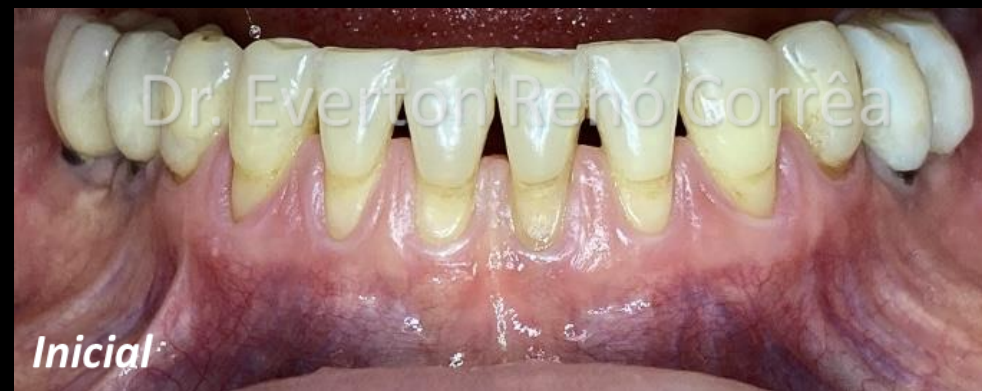

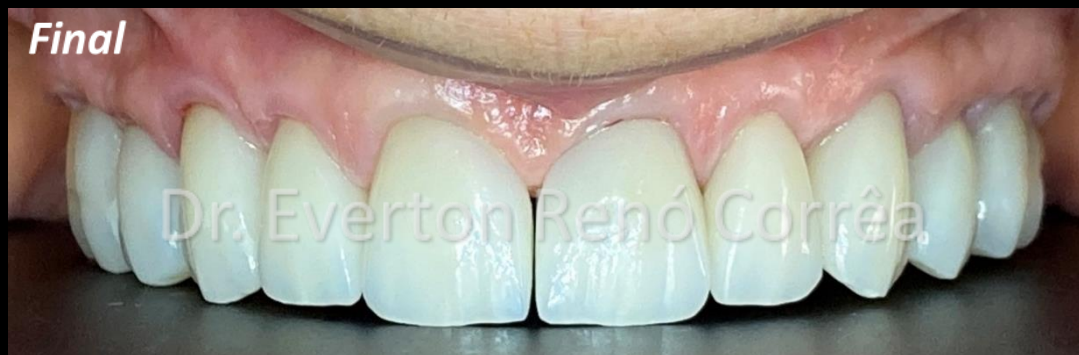

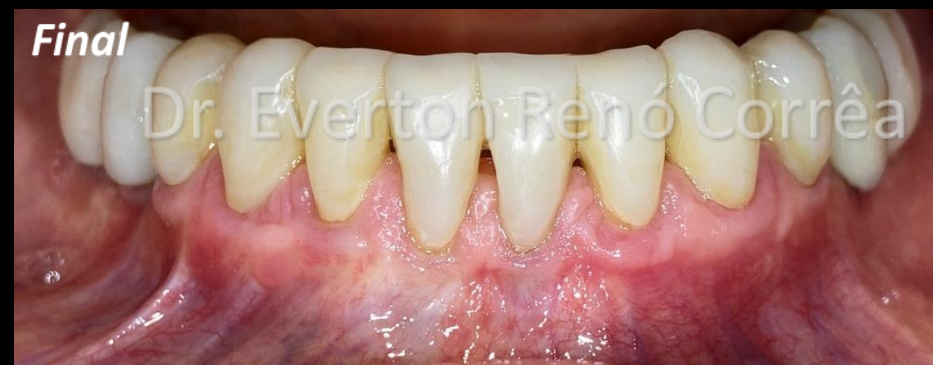

*Tratamento reabilitador estético
realizado por Dr. Valdir Reis*

Caso 40: Objetivo deste tratamento: melhorar qualidade da gengiva para posterior tratamento reabilitador



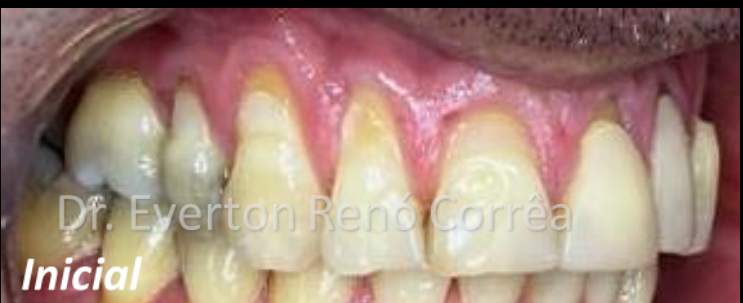

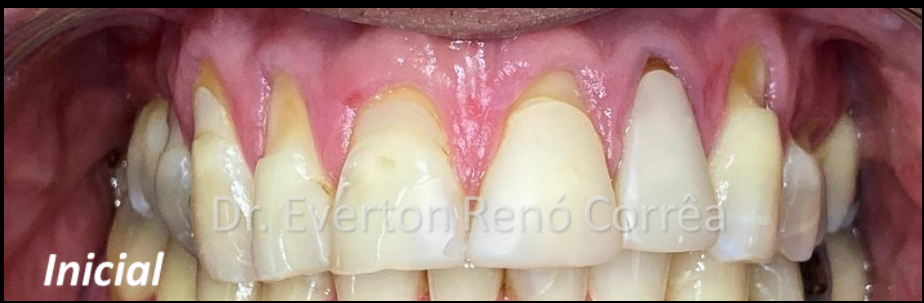

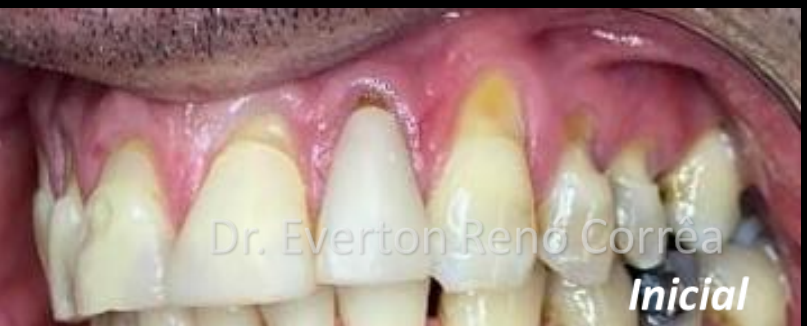

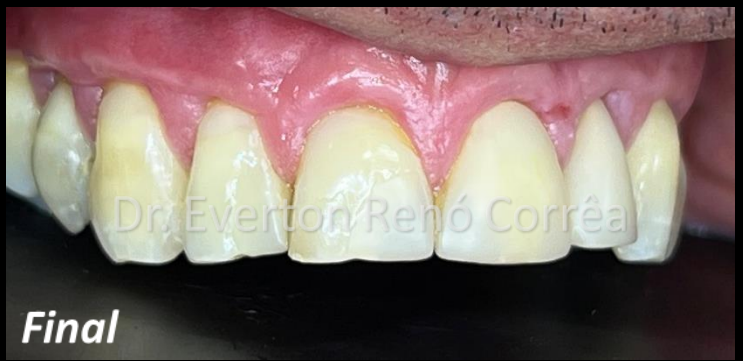

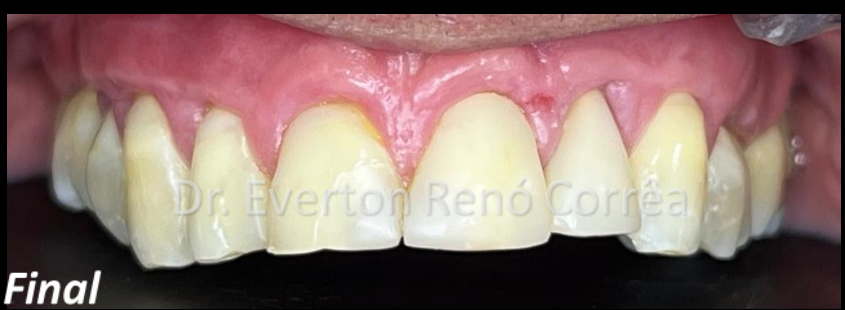

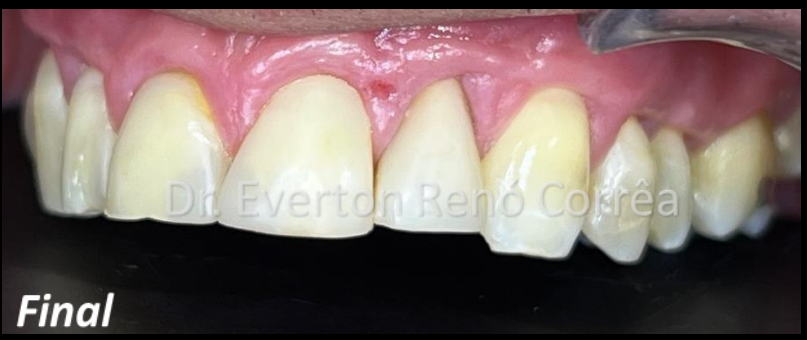

Foi realizado cirurgia de enxerto gengival arcada superior - segue para tratamento restaurador

Caso 41: Tratamento cirúrgico de enxerto gengival elementos
ântero-superiores para posterior tratamento
restaurador protético



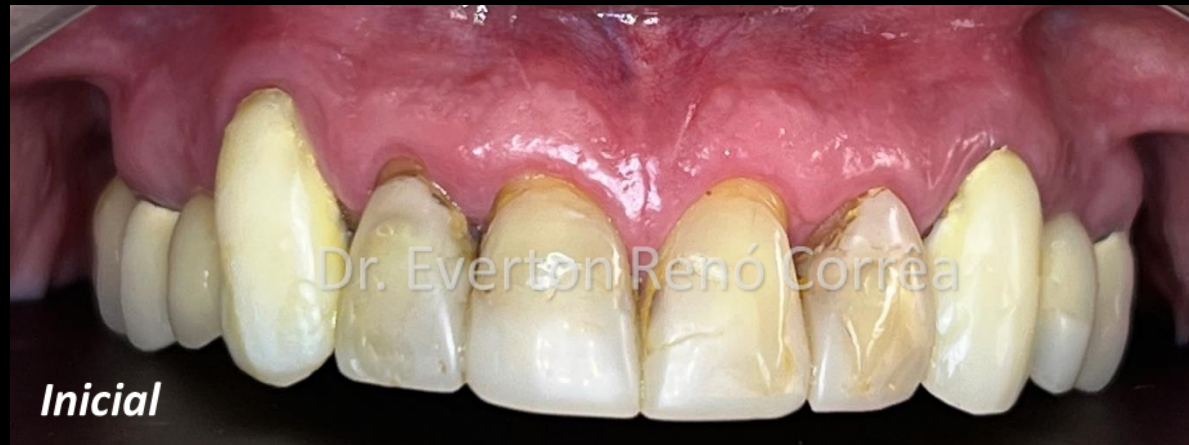

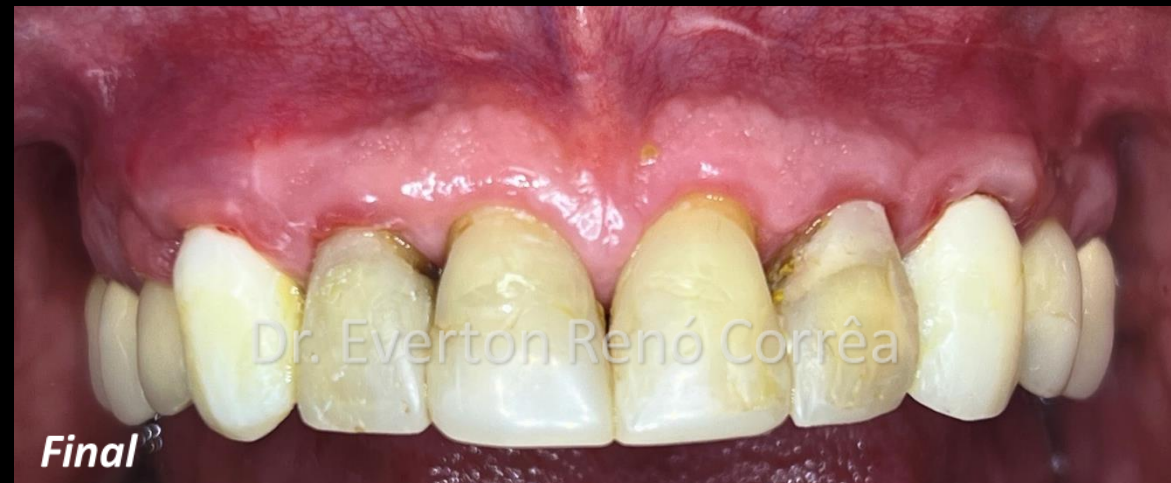

45 dias após a cirurgia –
Liberado para a fase
reabilitadora

Retração gengival elemento anterior e gengiva escurecida
Queixa principal – escurecimento gengiva região do 12

Caso 42:



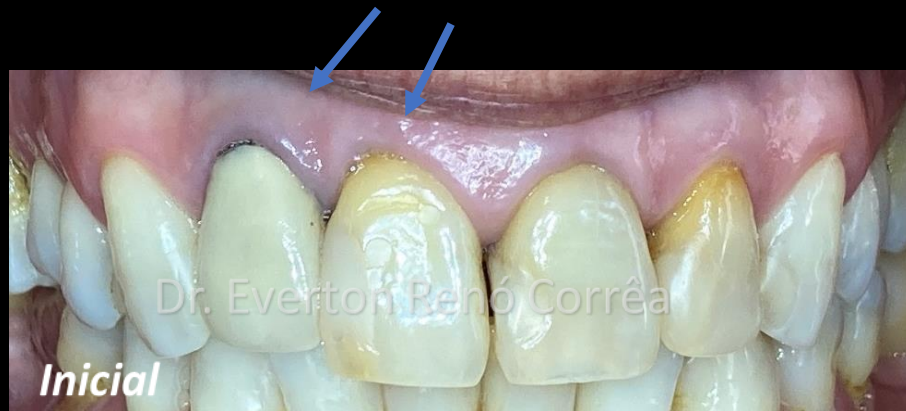

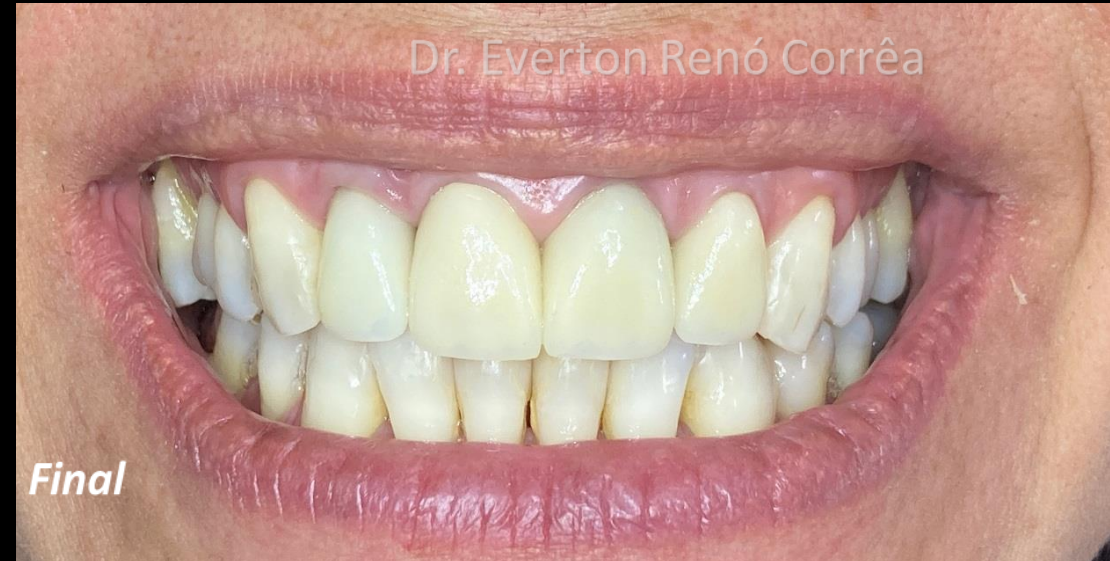

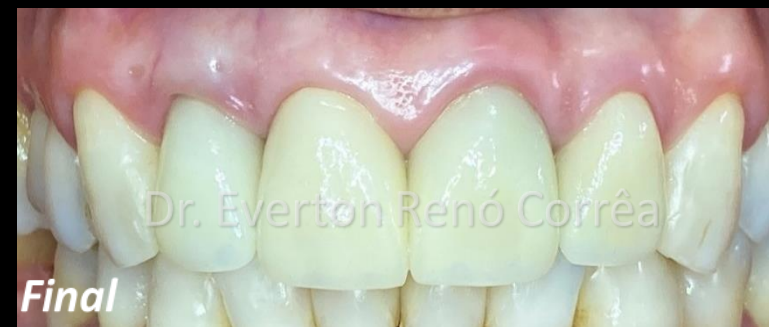

Tratamento: enxerto gengival elemento 12 e 11